



**Adhezivní můstek
a
fotokompozitní dostavba**

Jan Hulvert



Vstupní vyšetření

- fotodokumentace
- 16 let, po orto terapii (MUDr. Petr Vinš), ageeneze 22, čípkovitý zub 12
- sondáž do 3mm
- OPG od ortodontisty z průběhu ortodontické léčby

















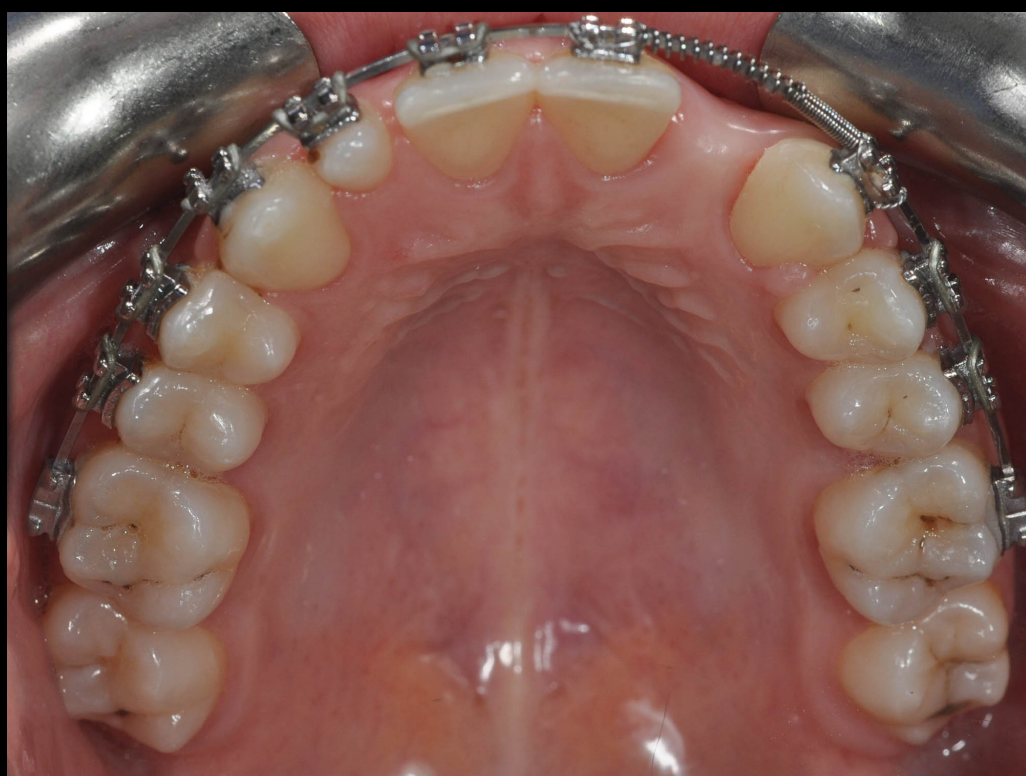

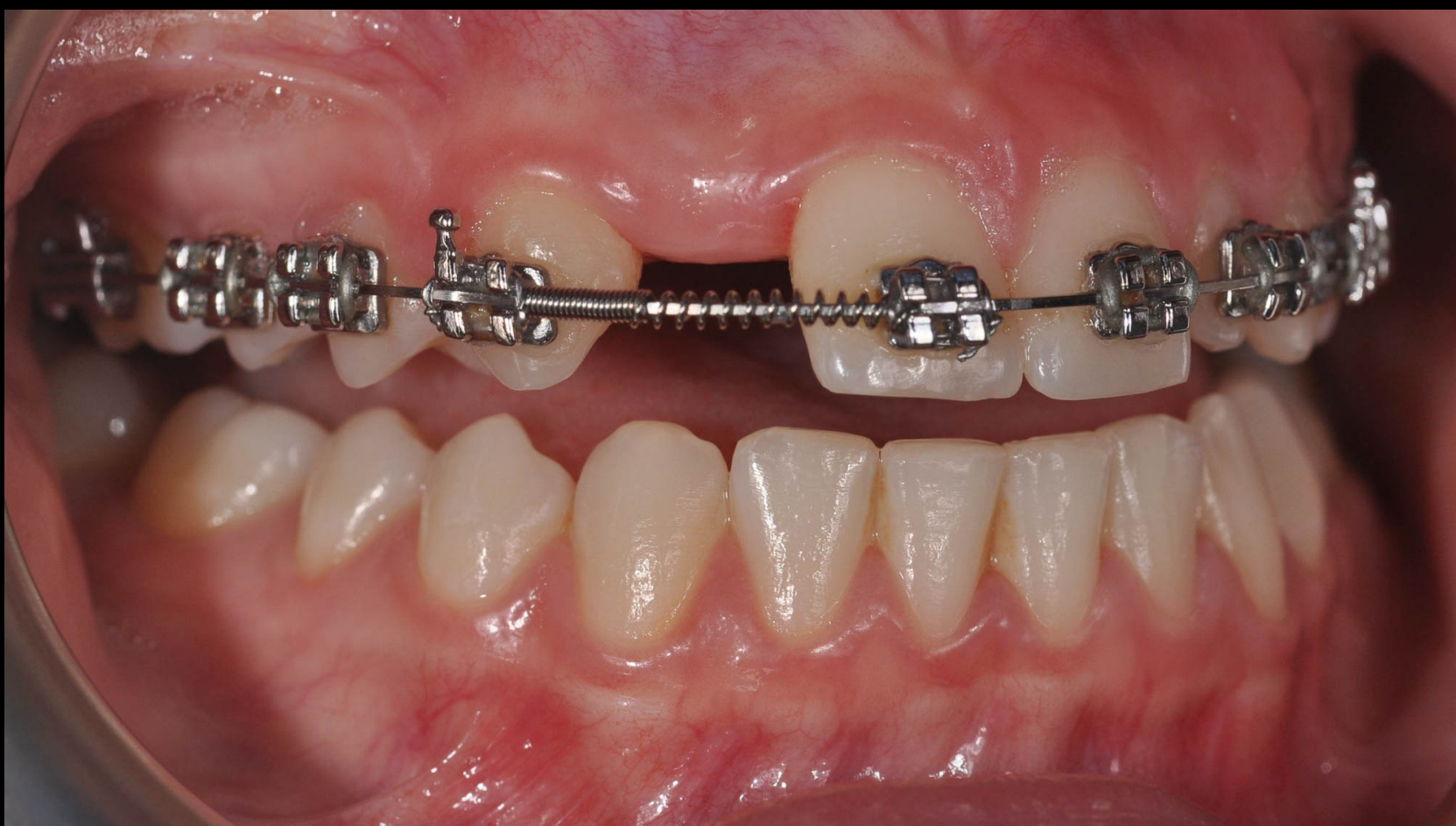

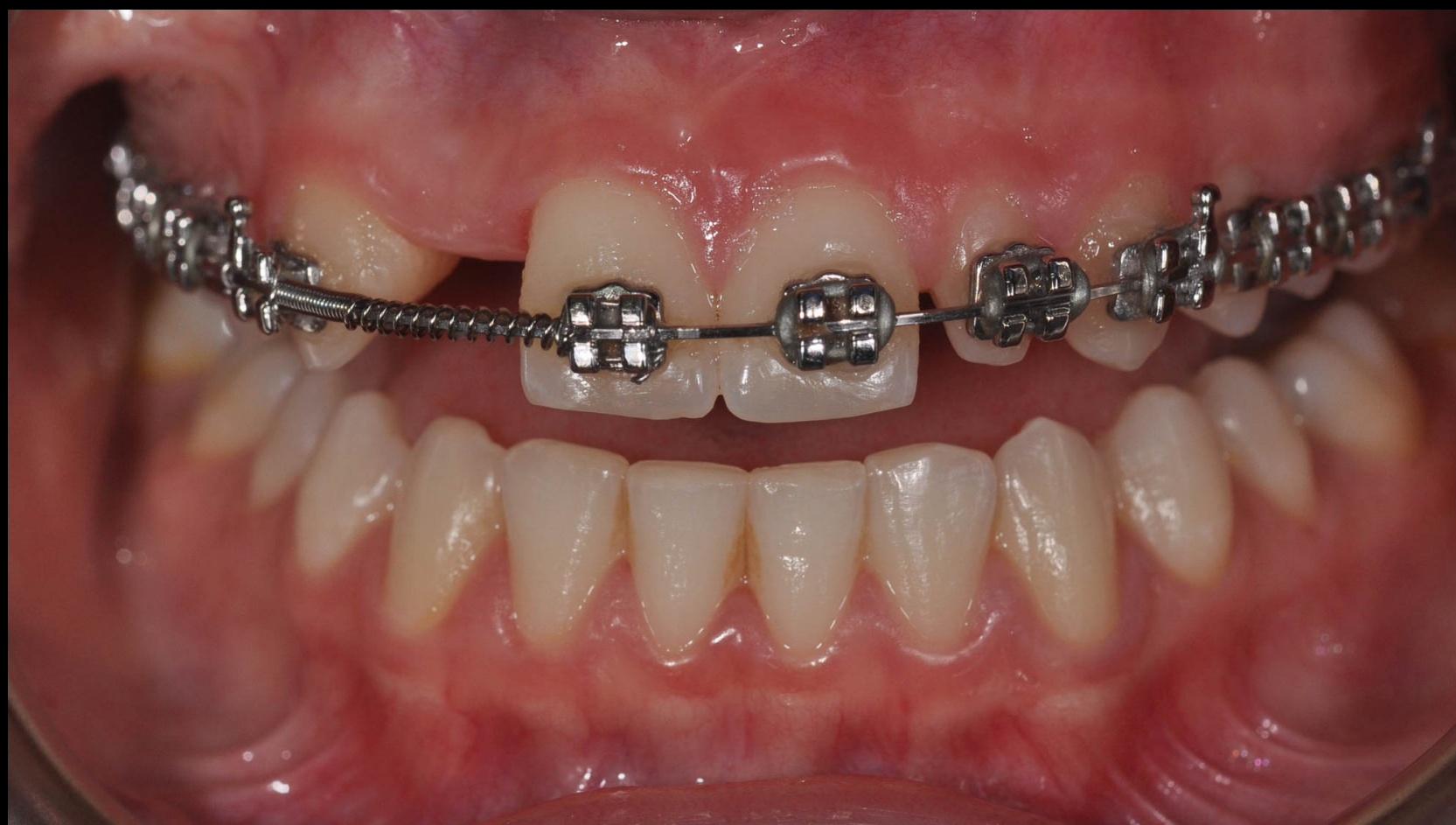

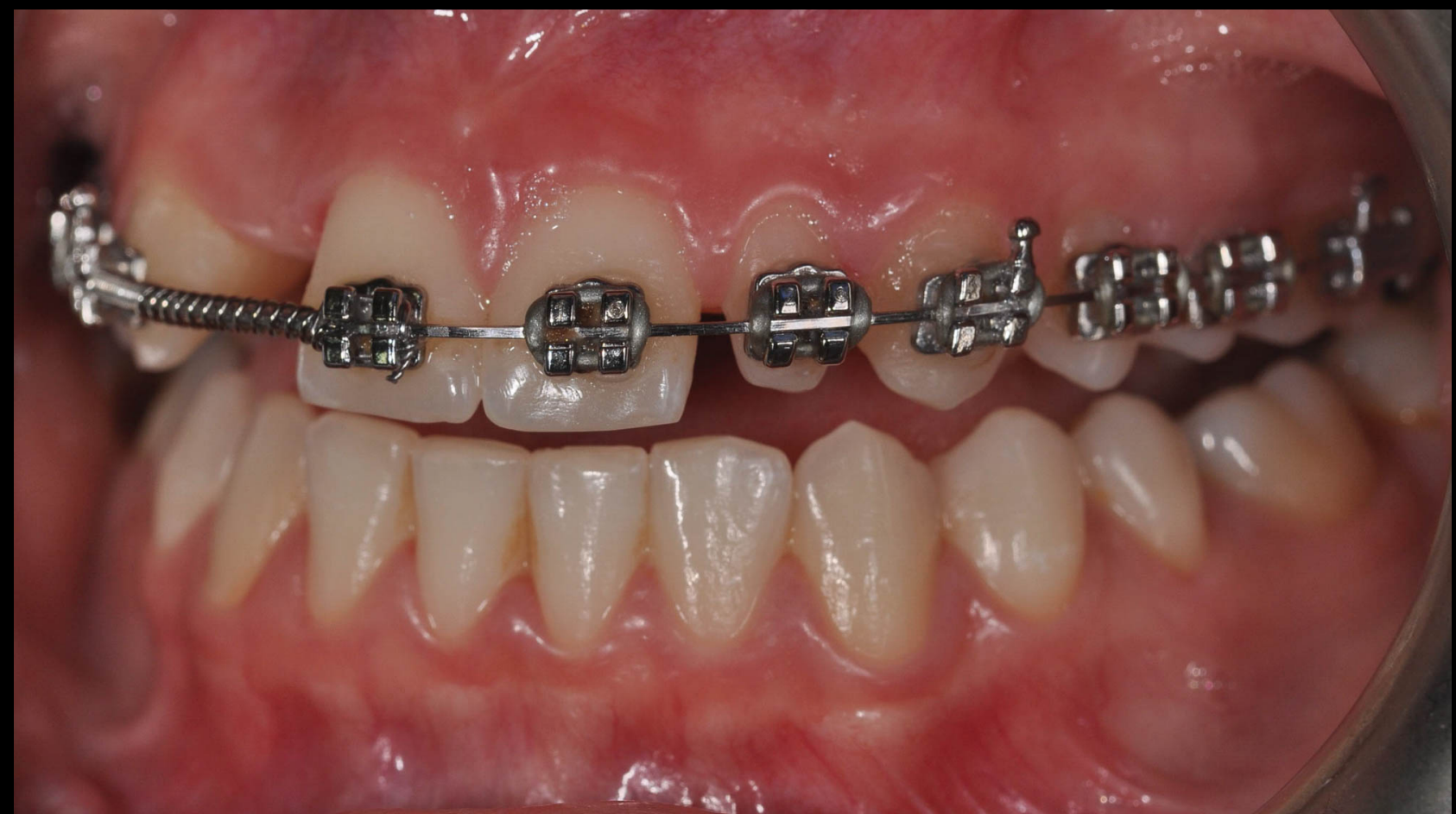

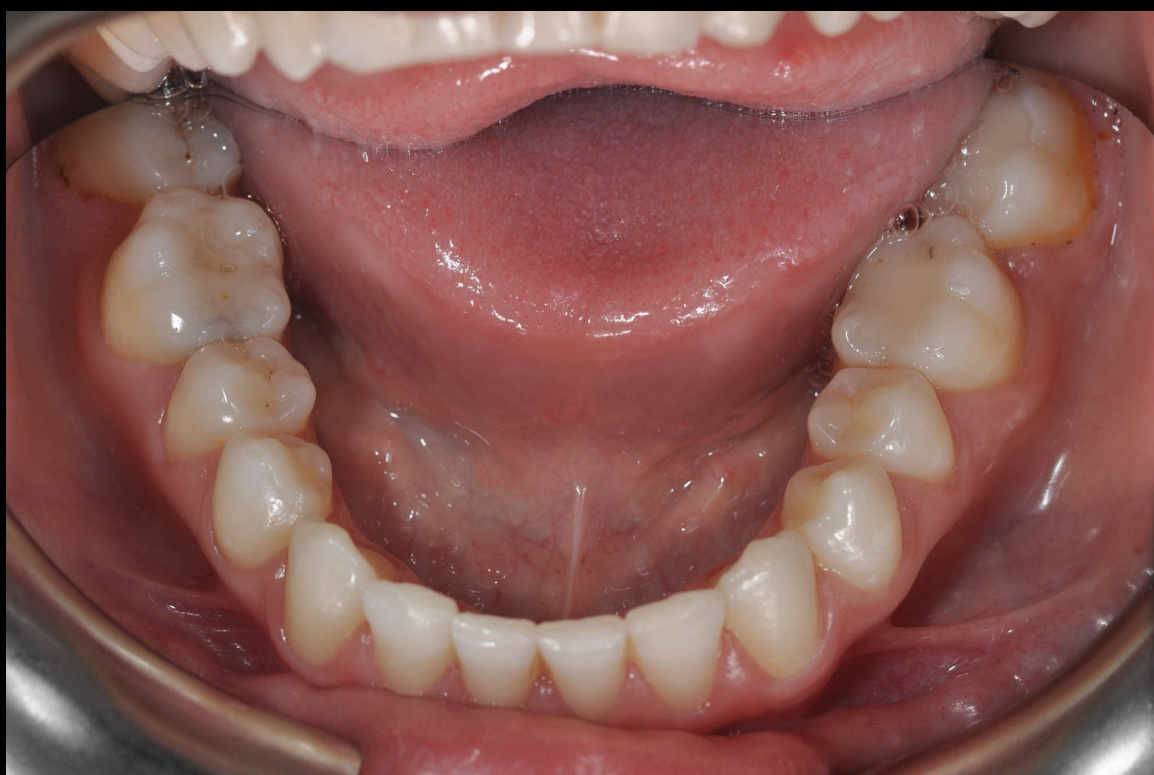

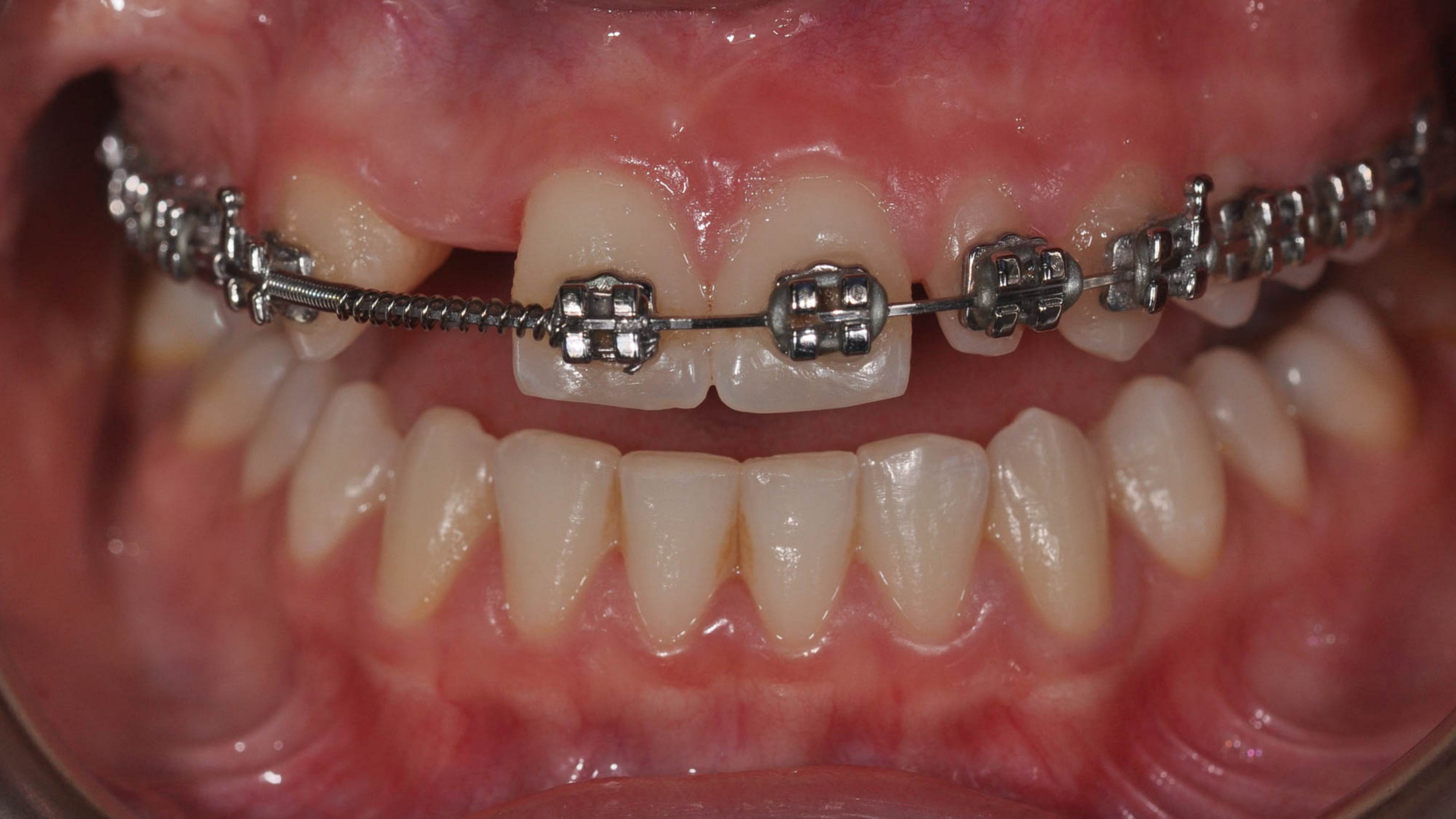

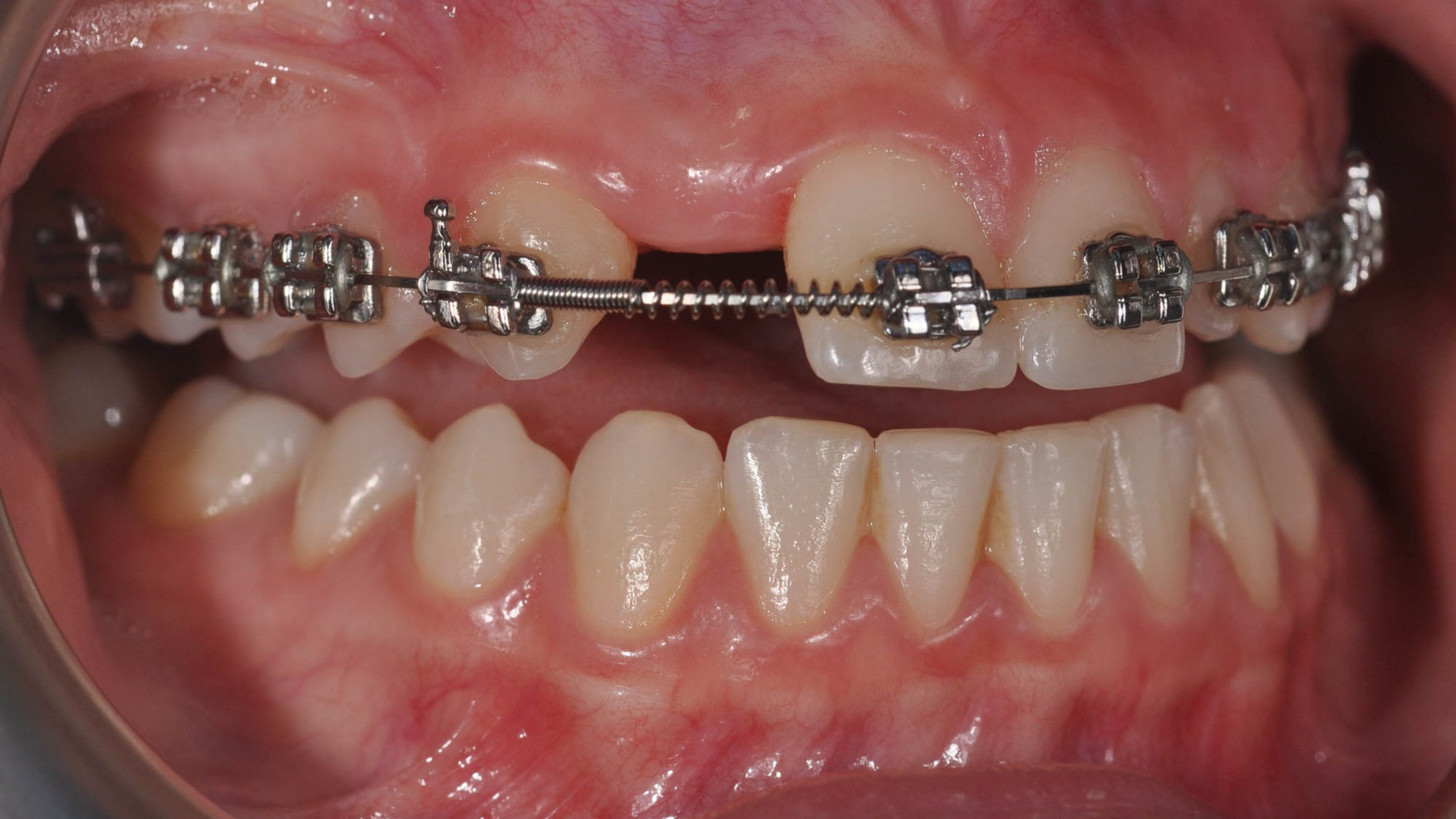

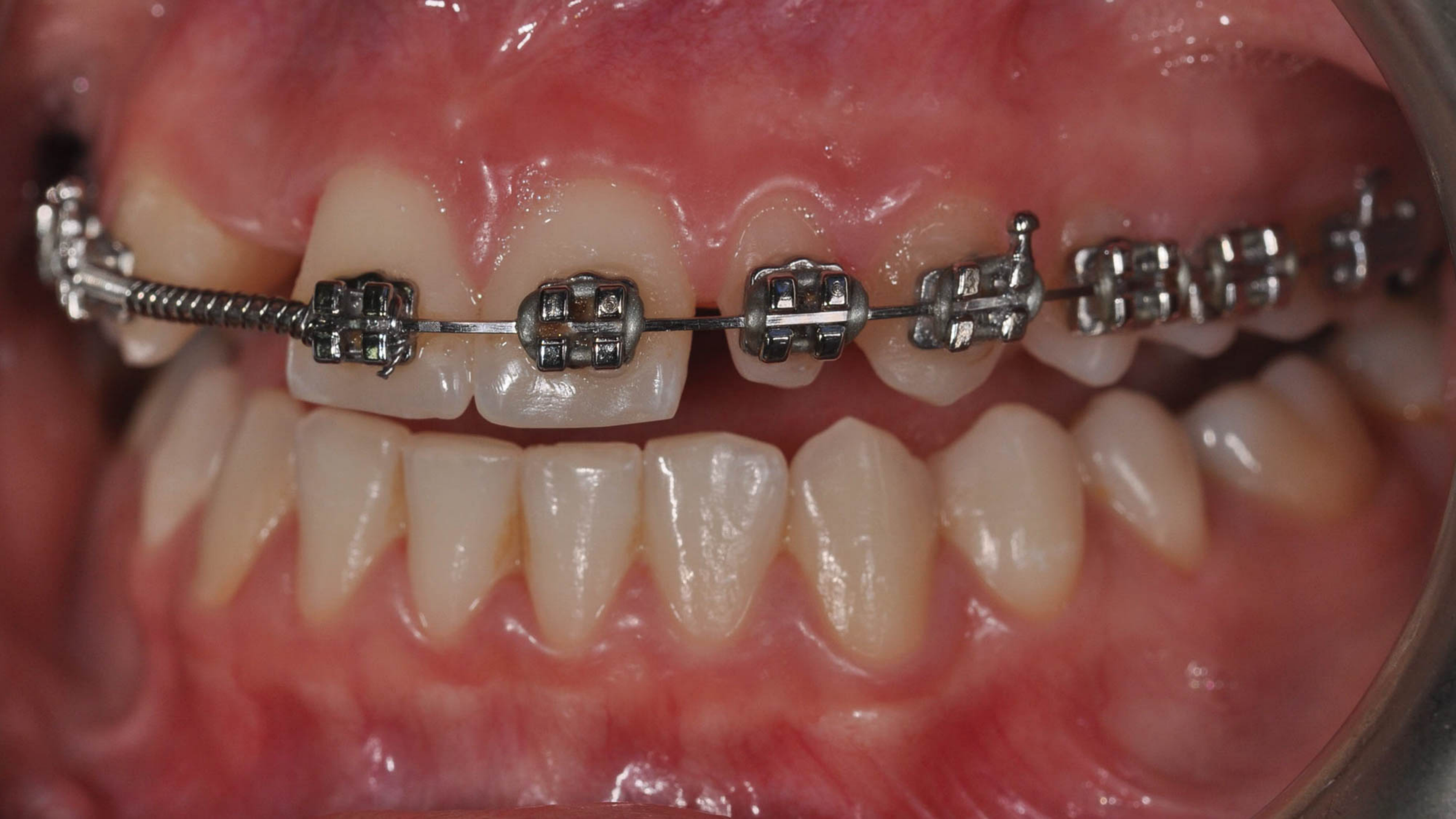

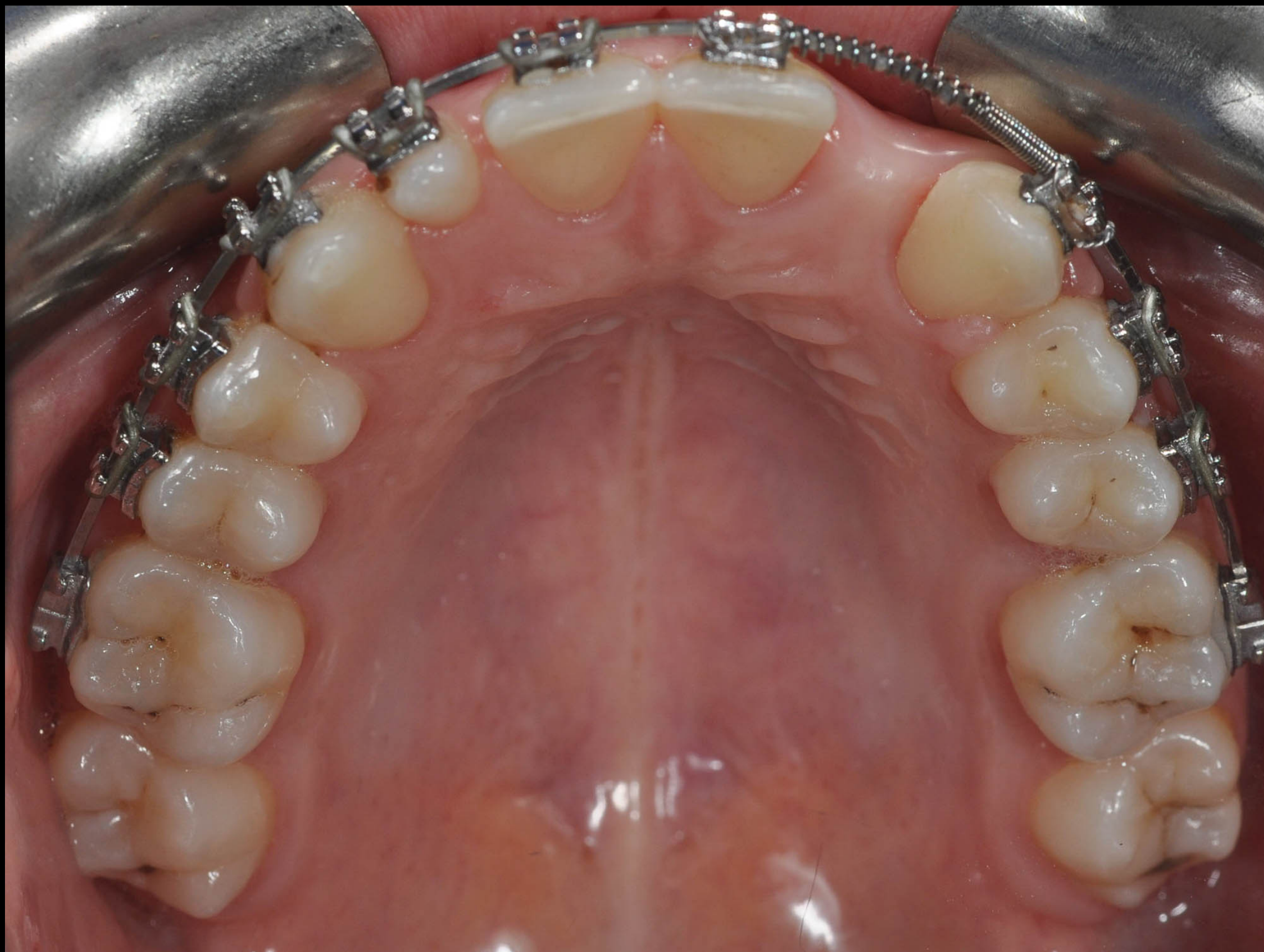

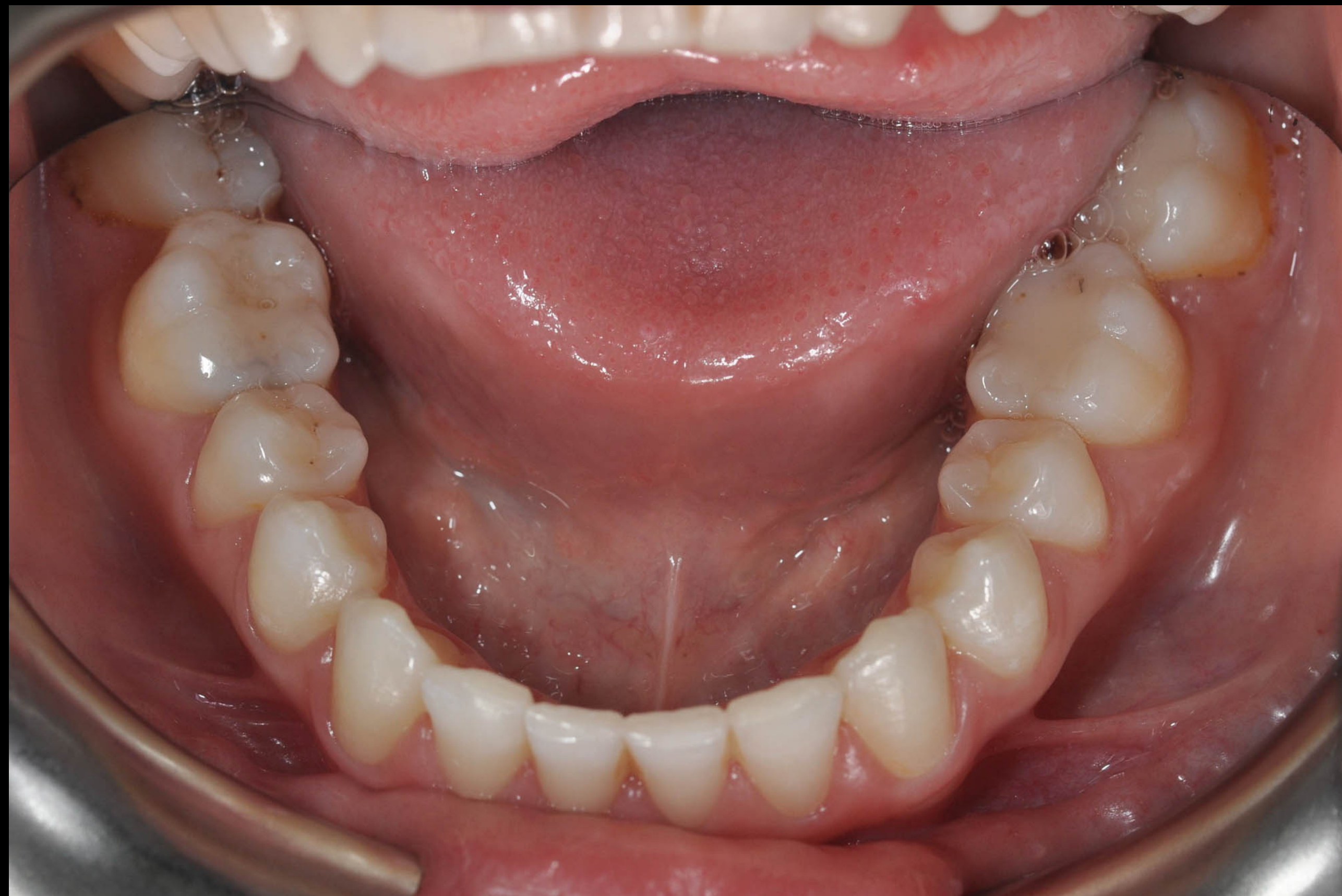

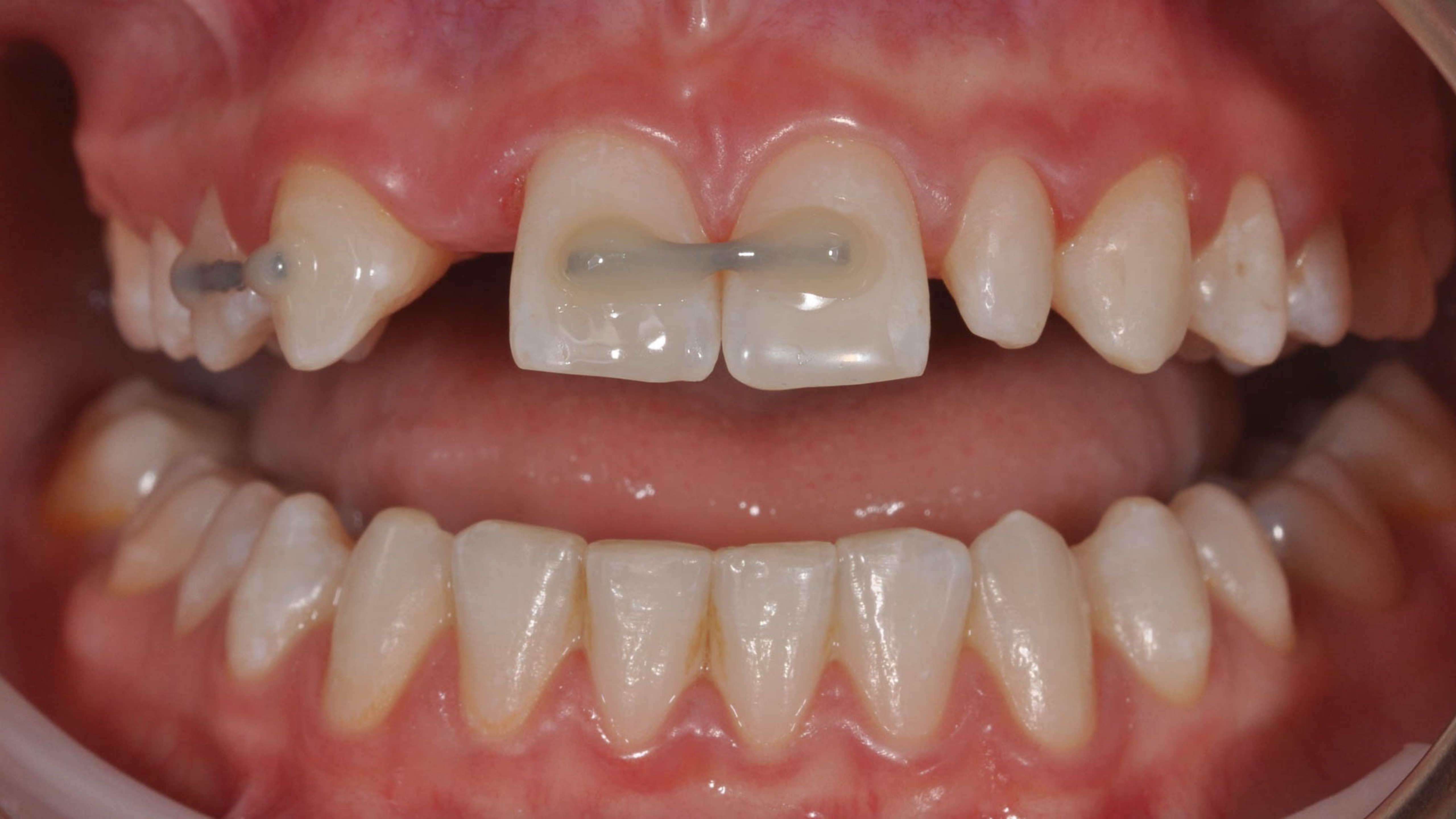

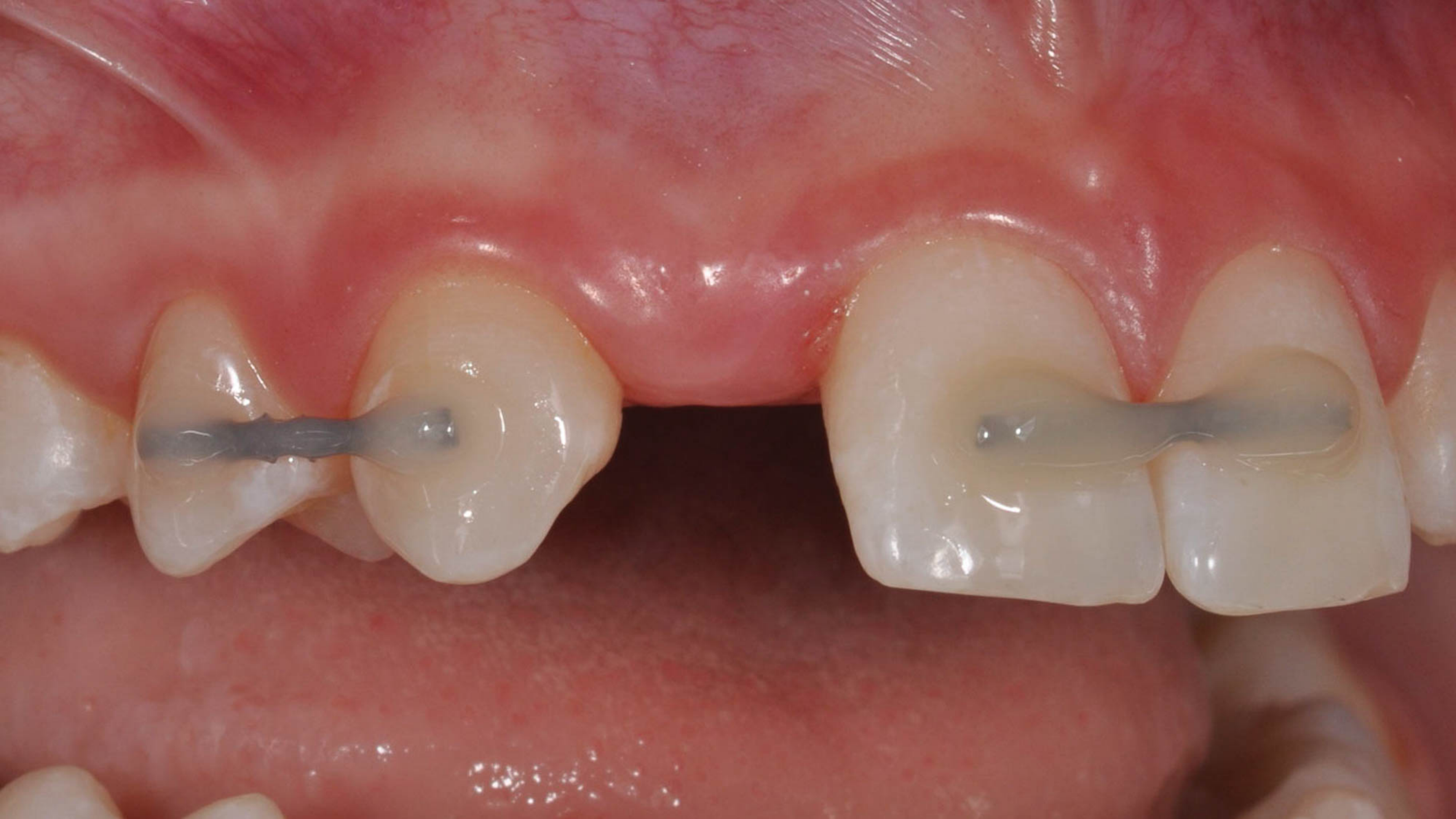

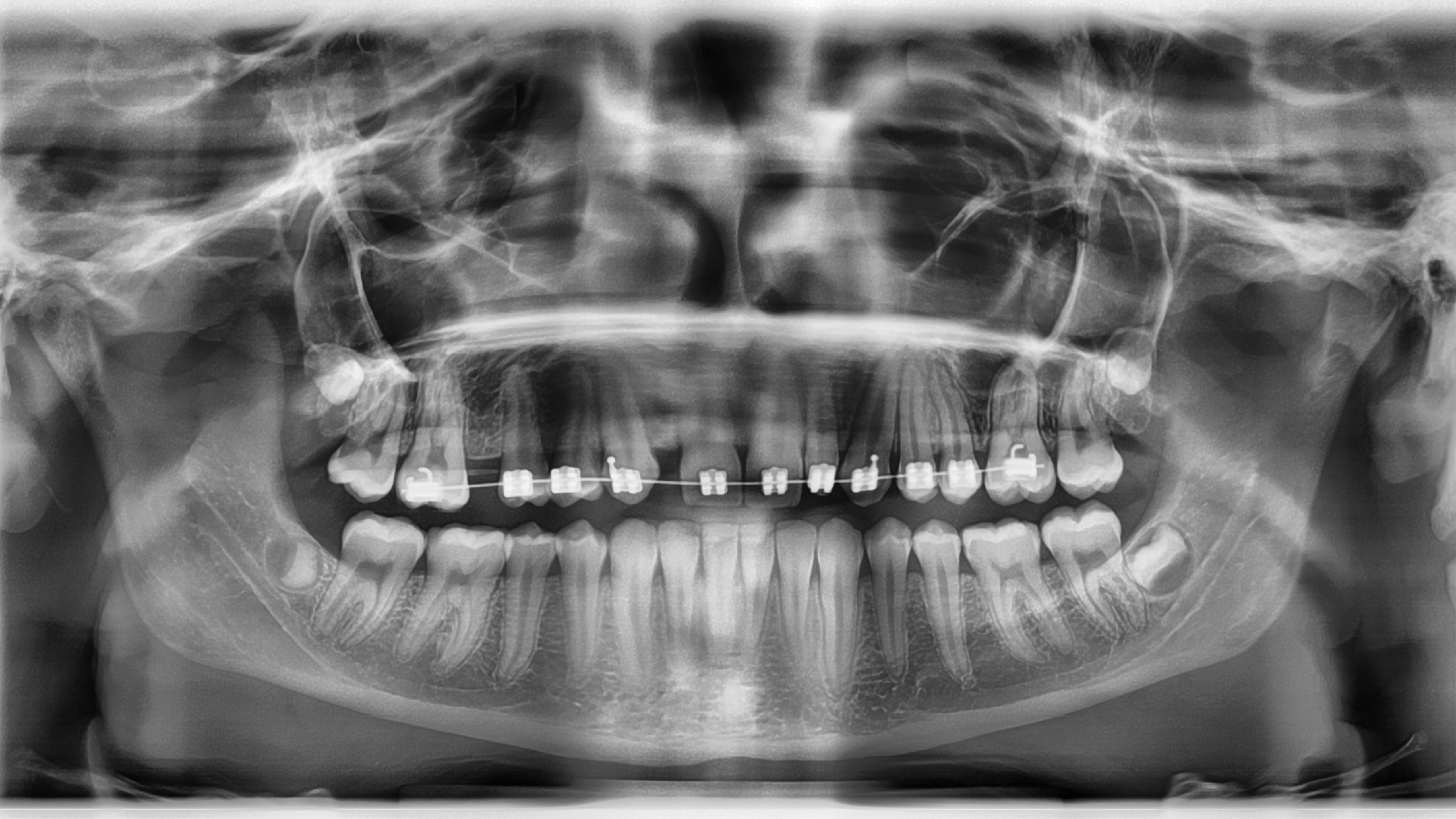

Léčebný plán

- hygiena
- gingivoplastika v místě 12 - roll-flap technika
- tvarování mezičlenu 12 essex fólií
- emax adhezivní můstek 12 (Antonín Skokan)
- přímá dostavba 22 podle wax-up

Roll flap











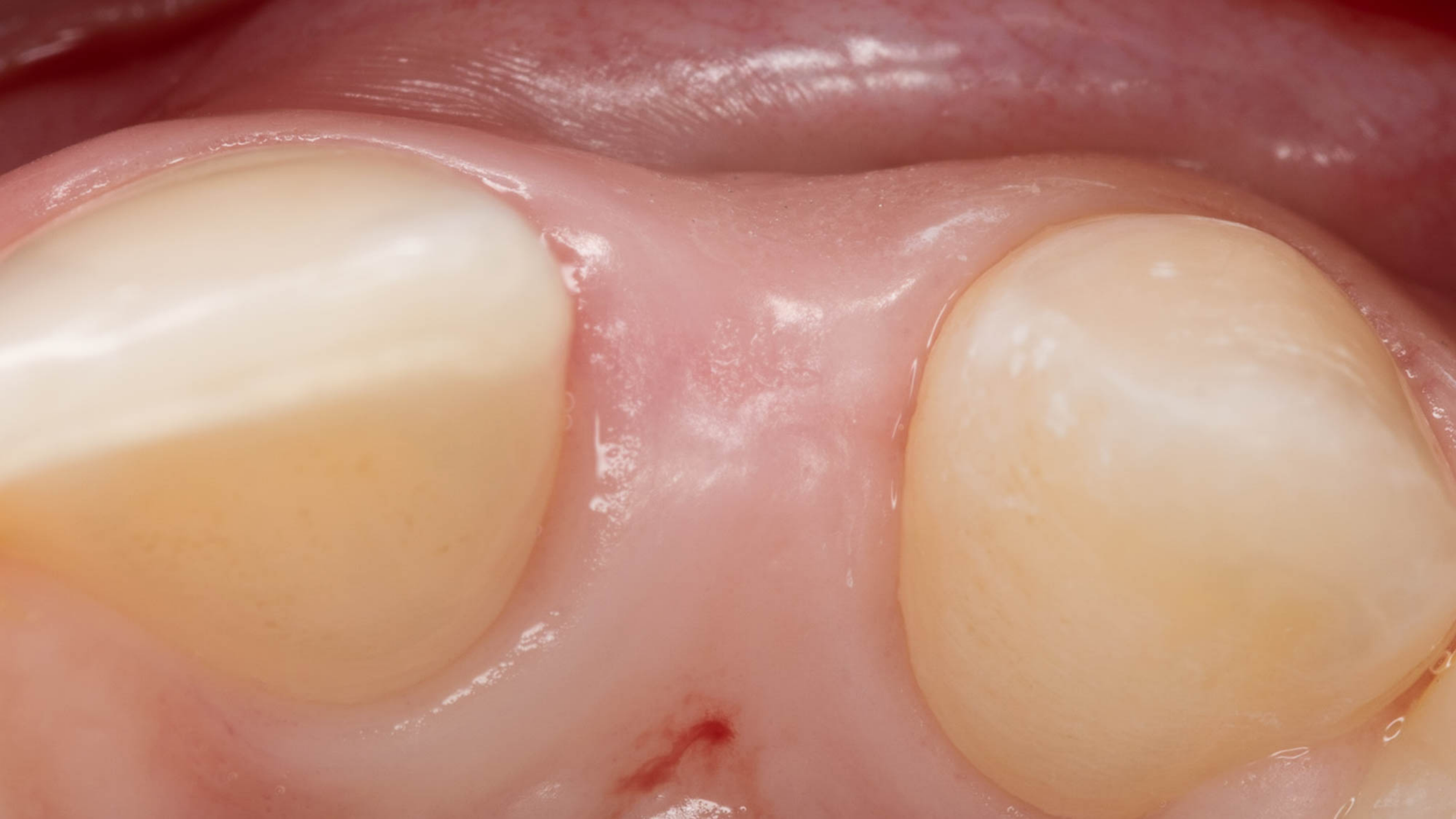

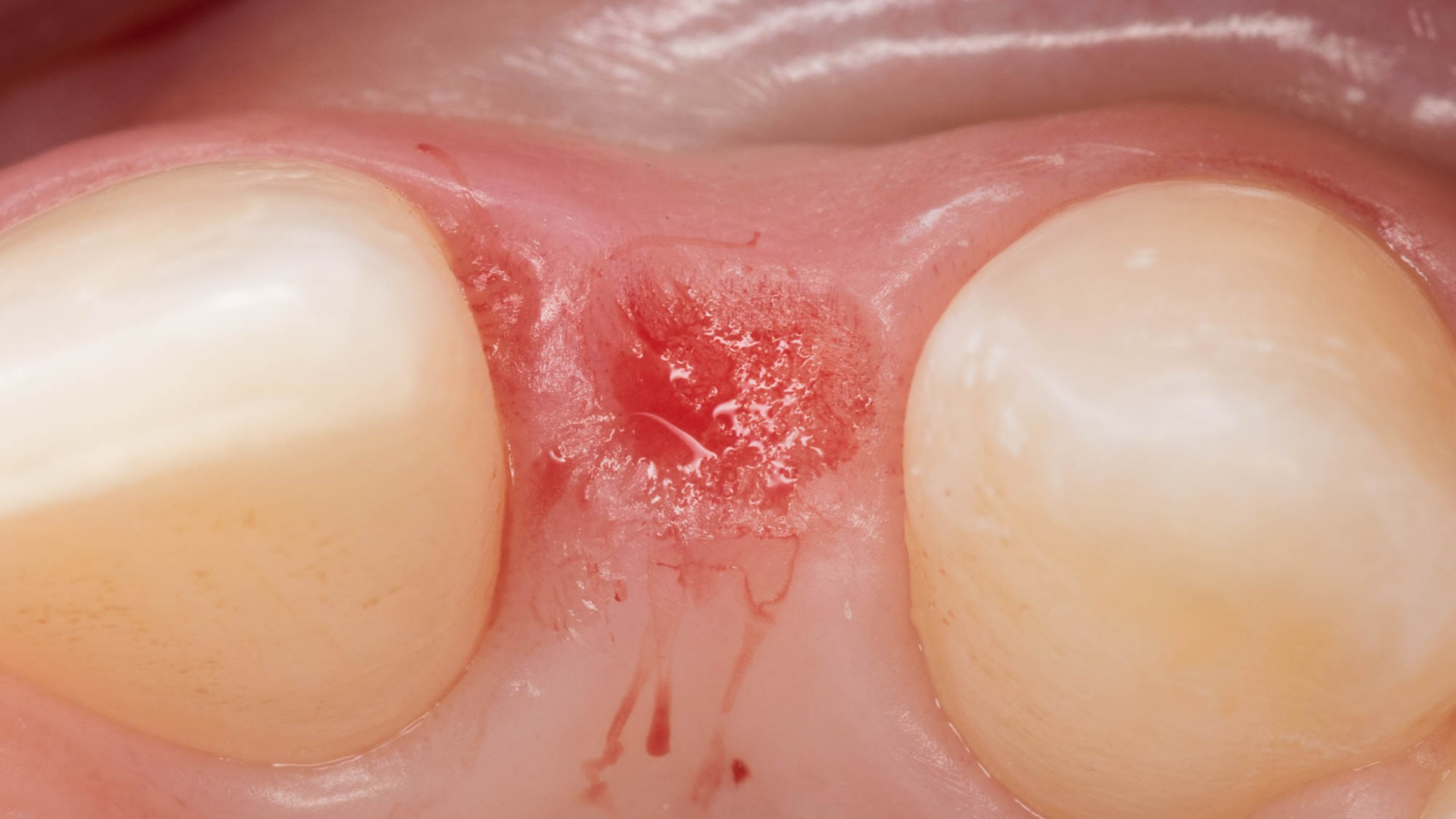

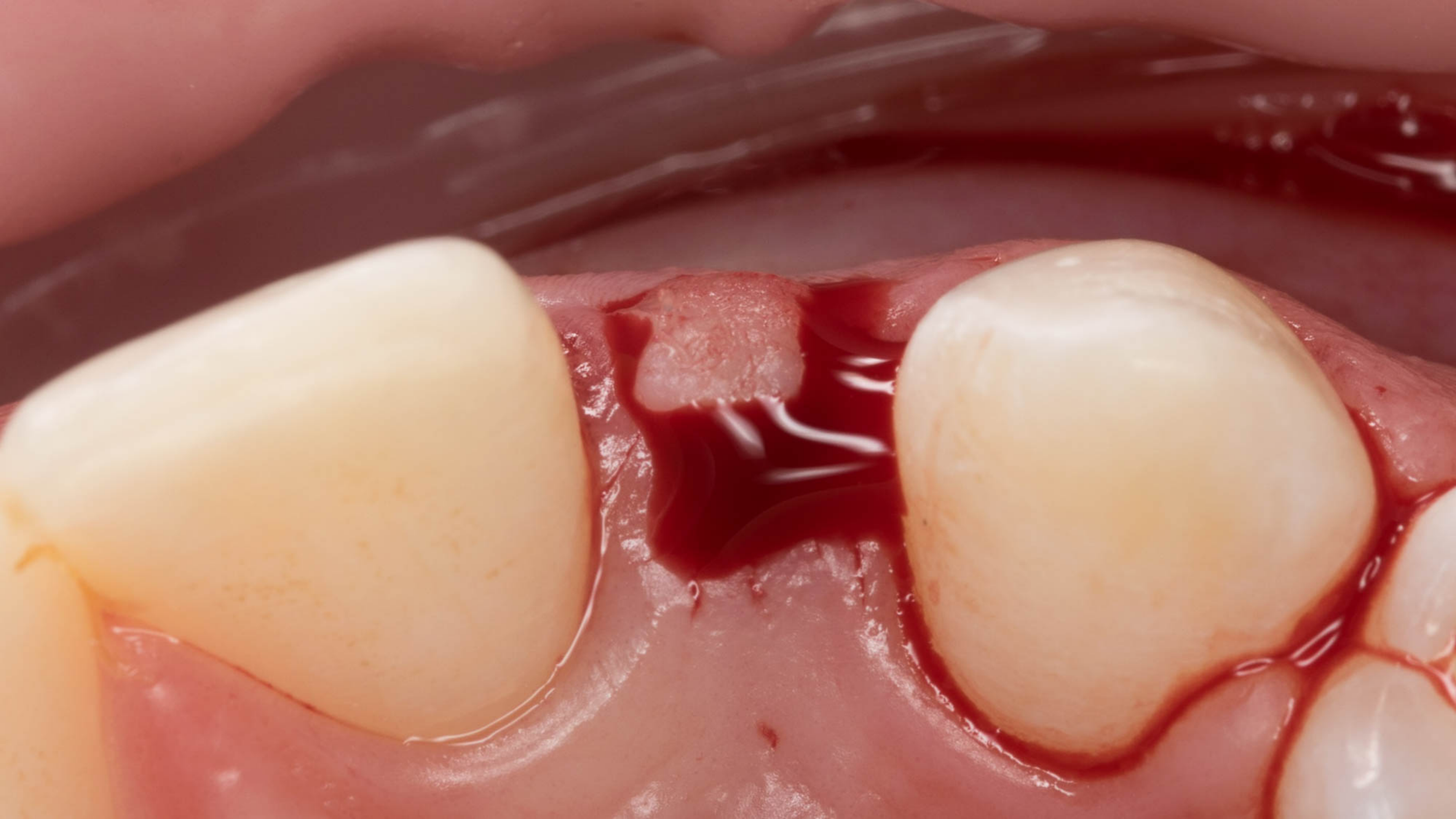

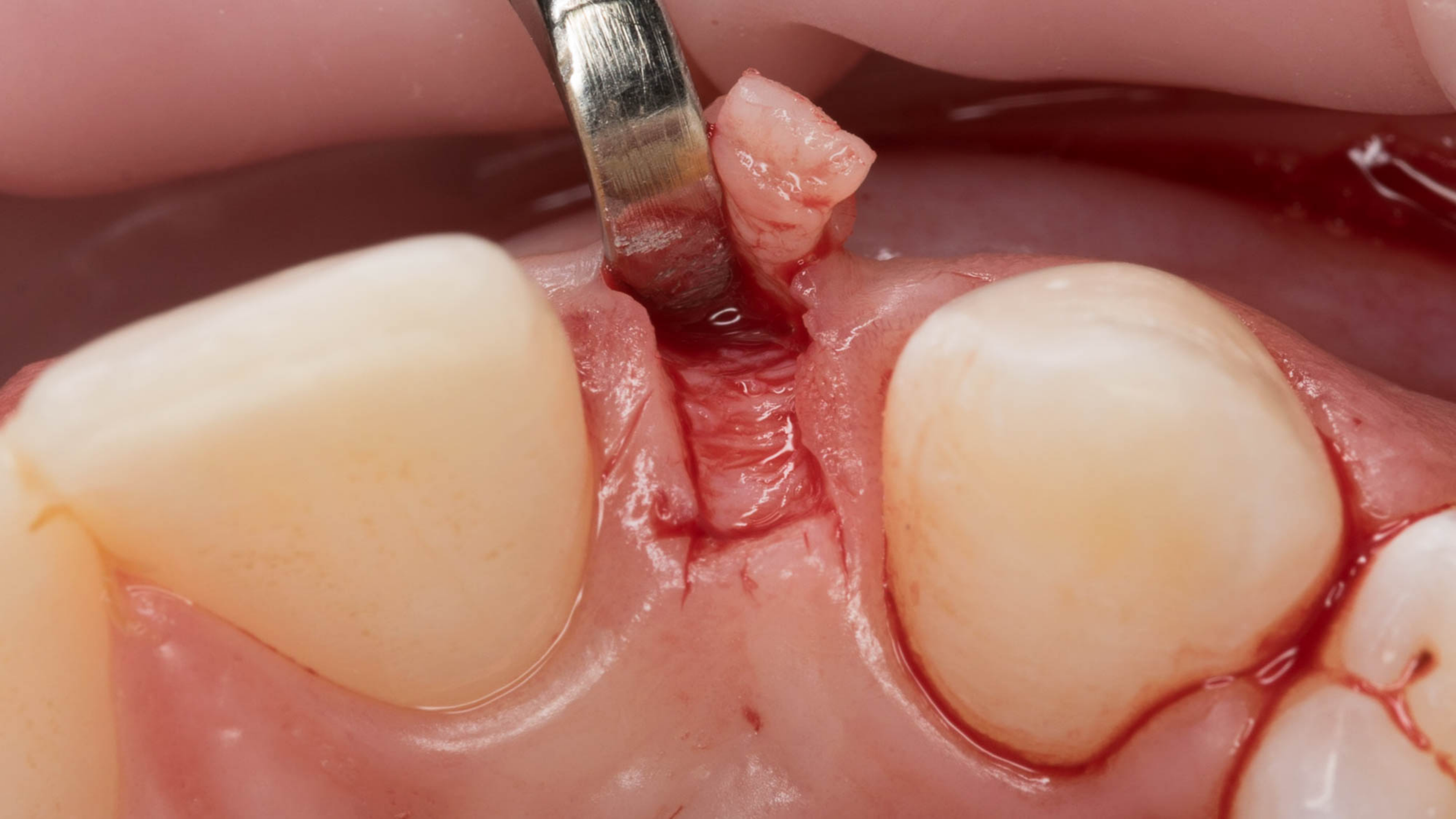

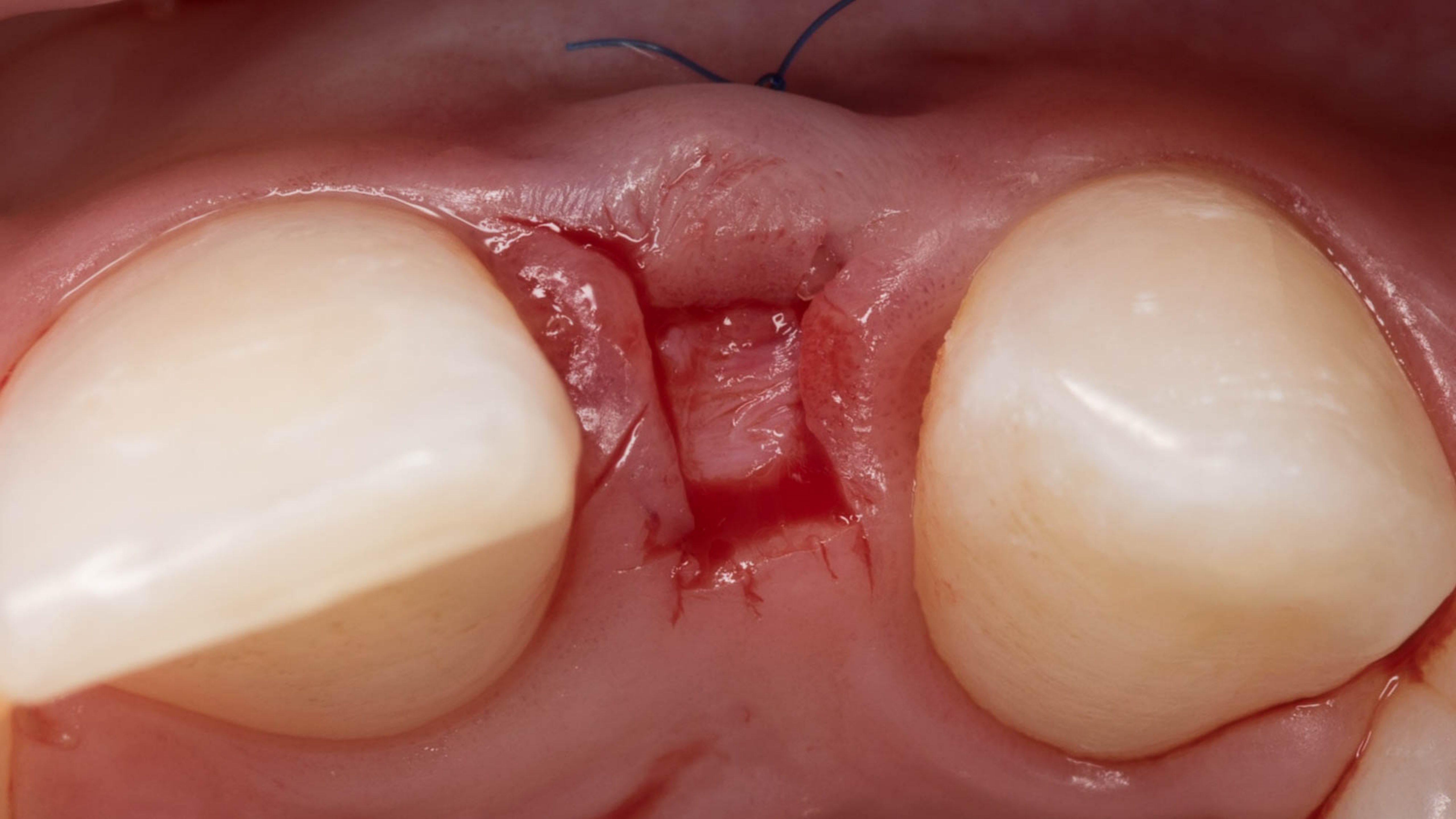

Tvarování mezičlenu 12







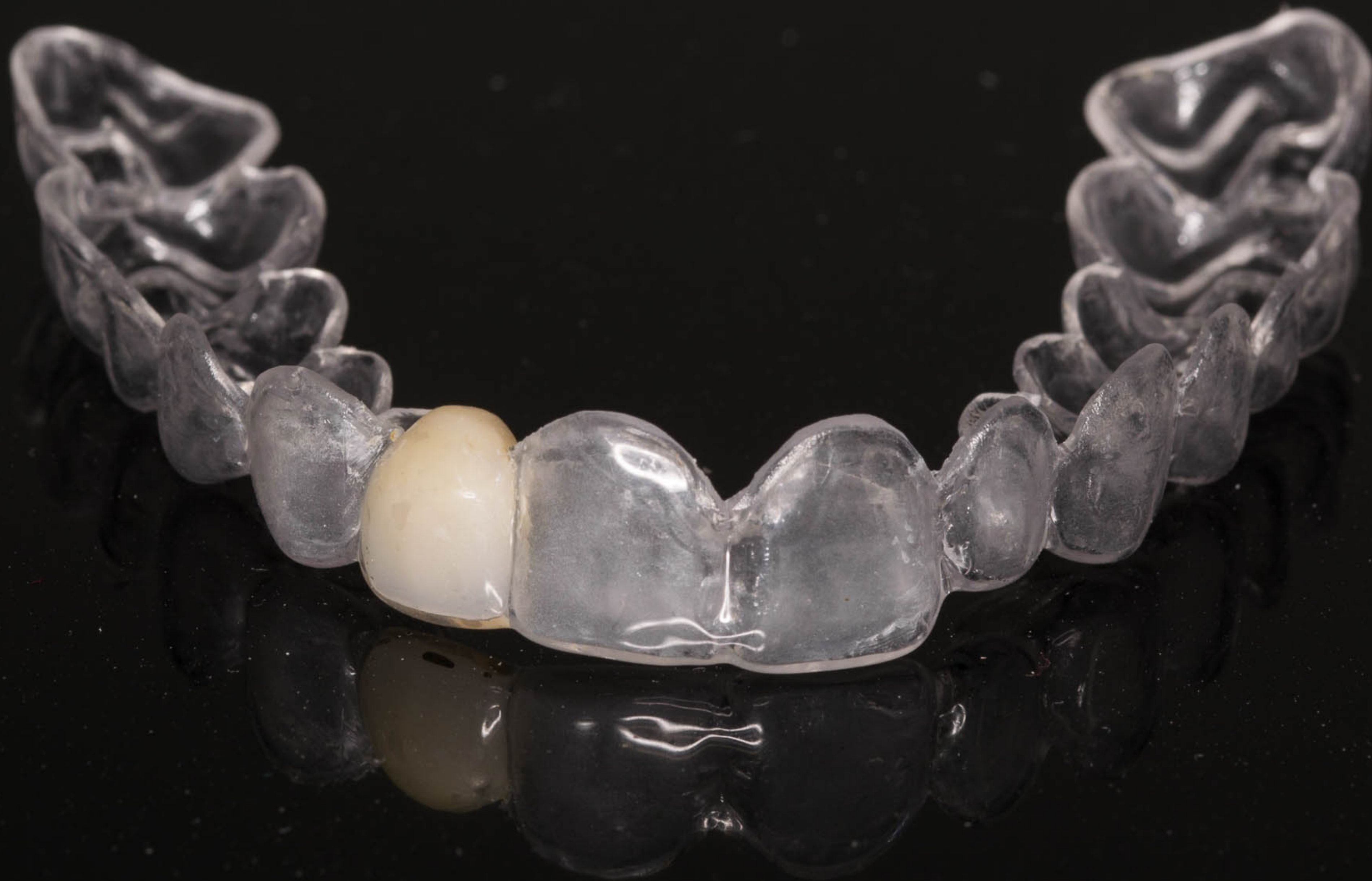

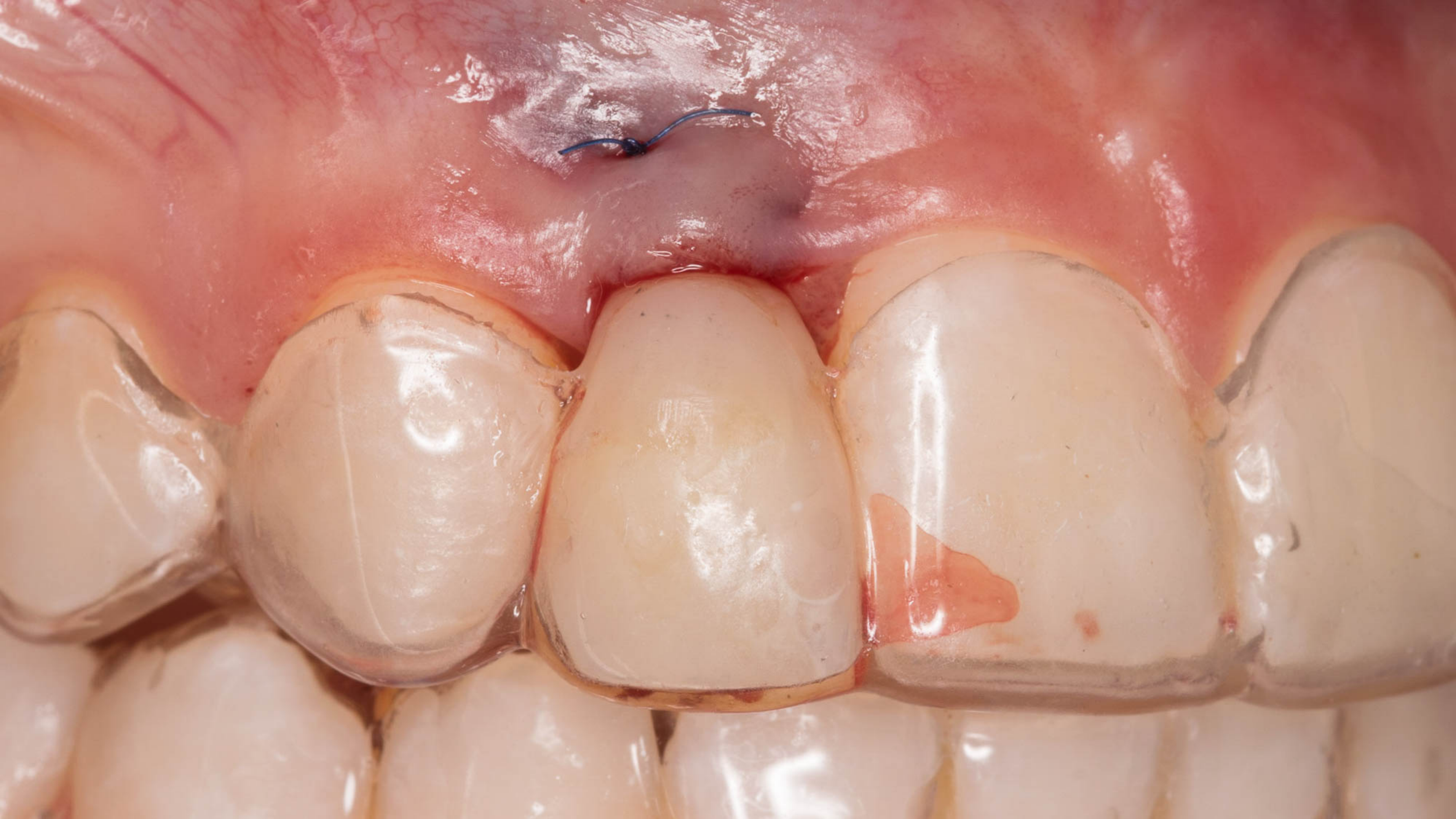

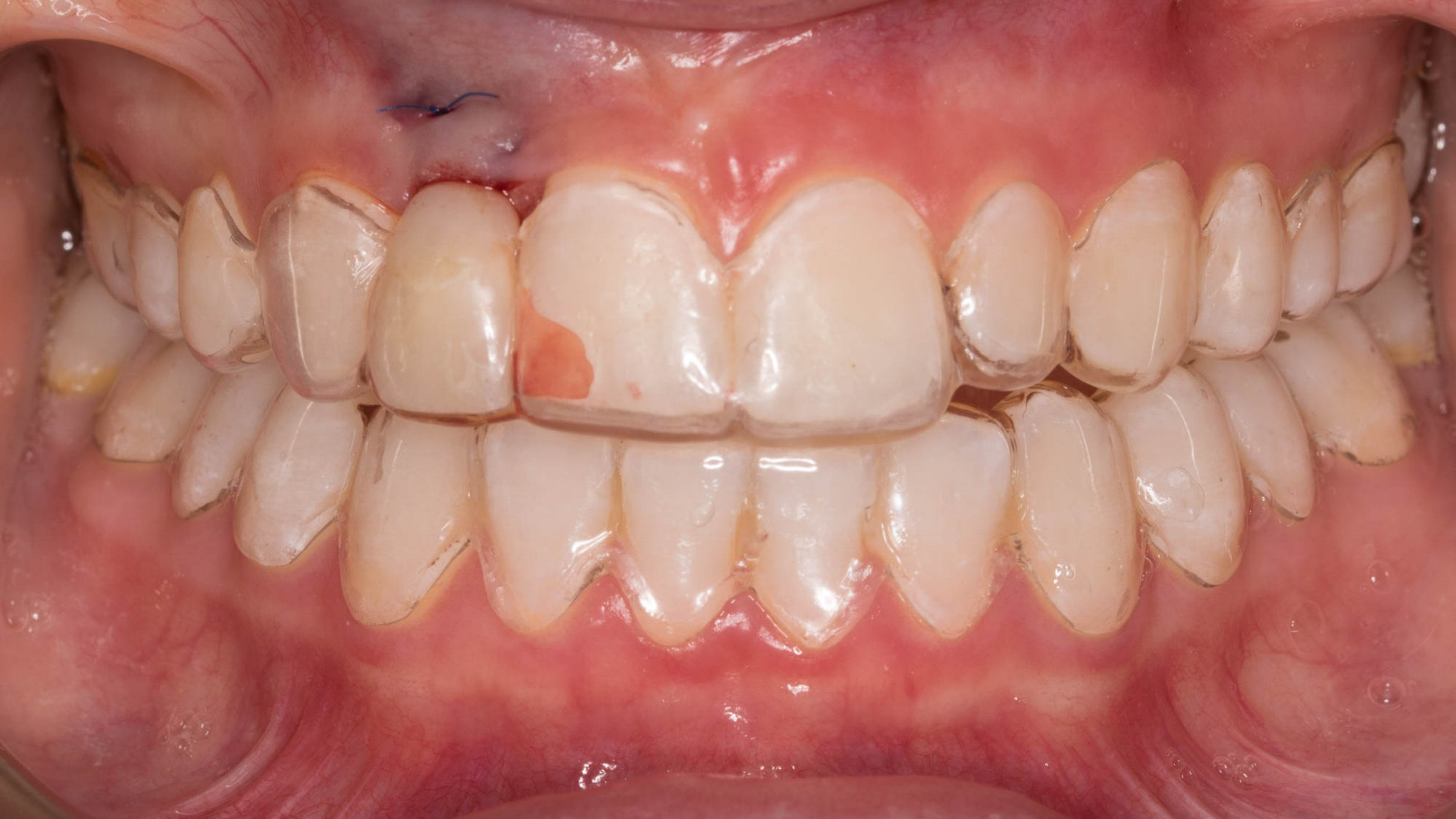

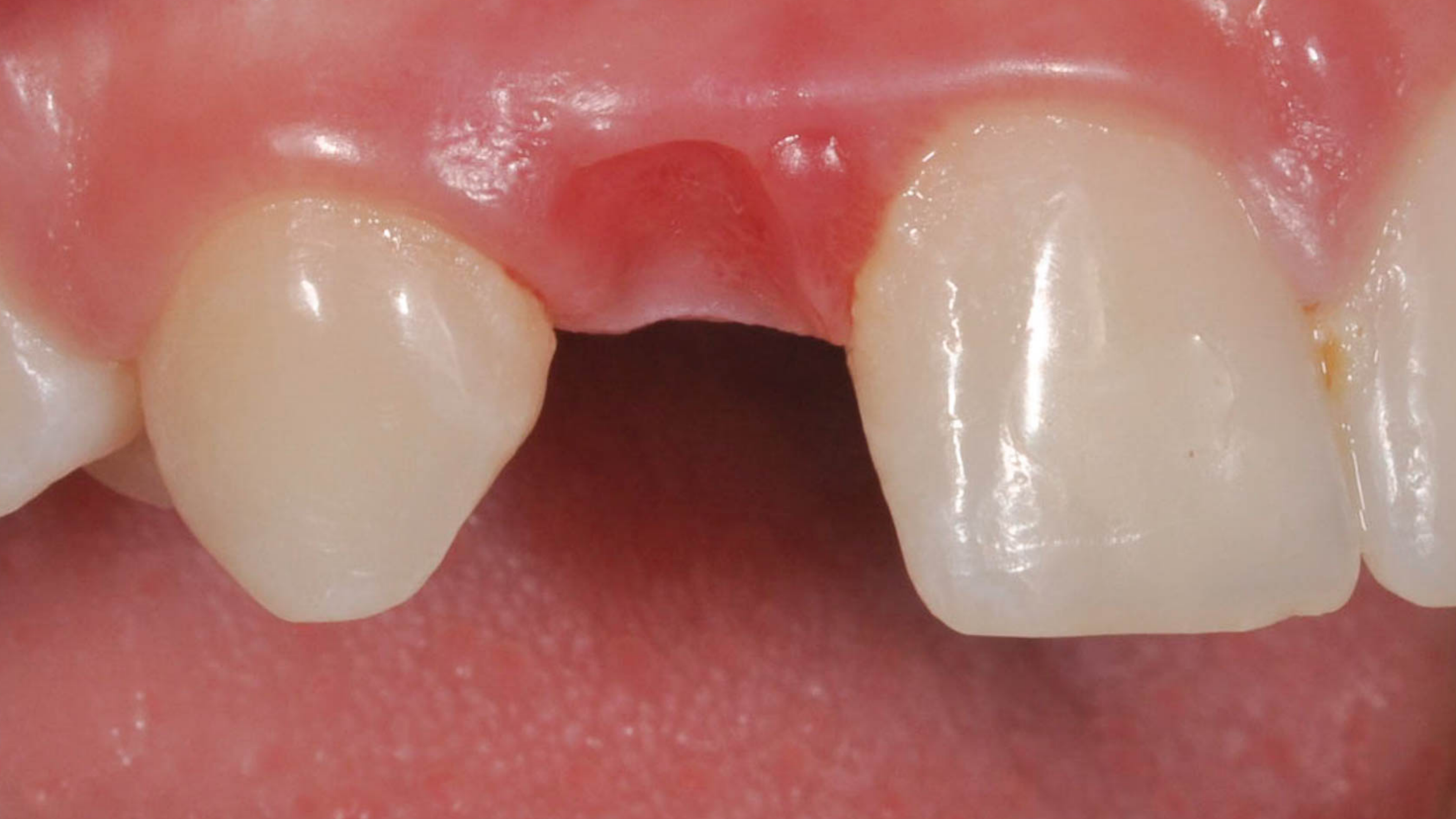

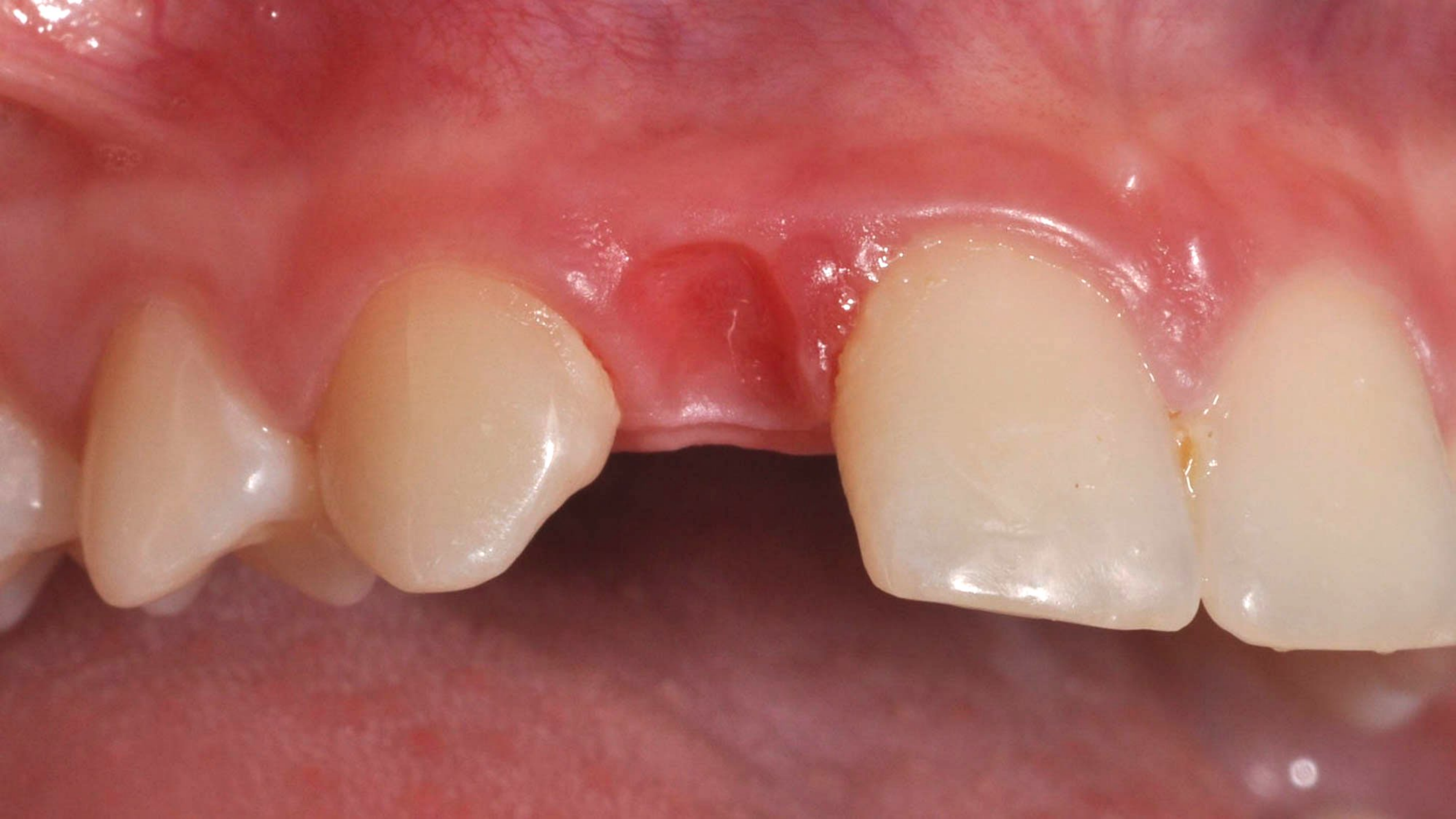

Adhezivní můstek 12-11

Preparace





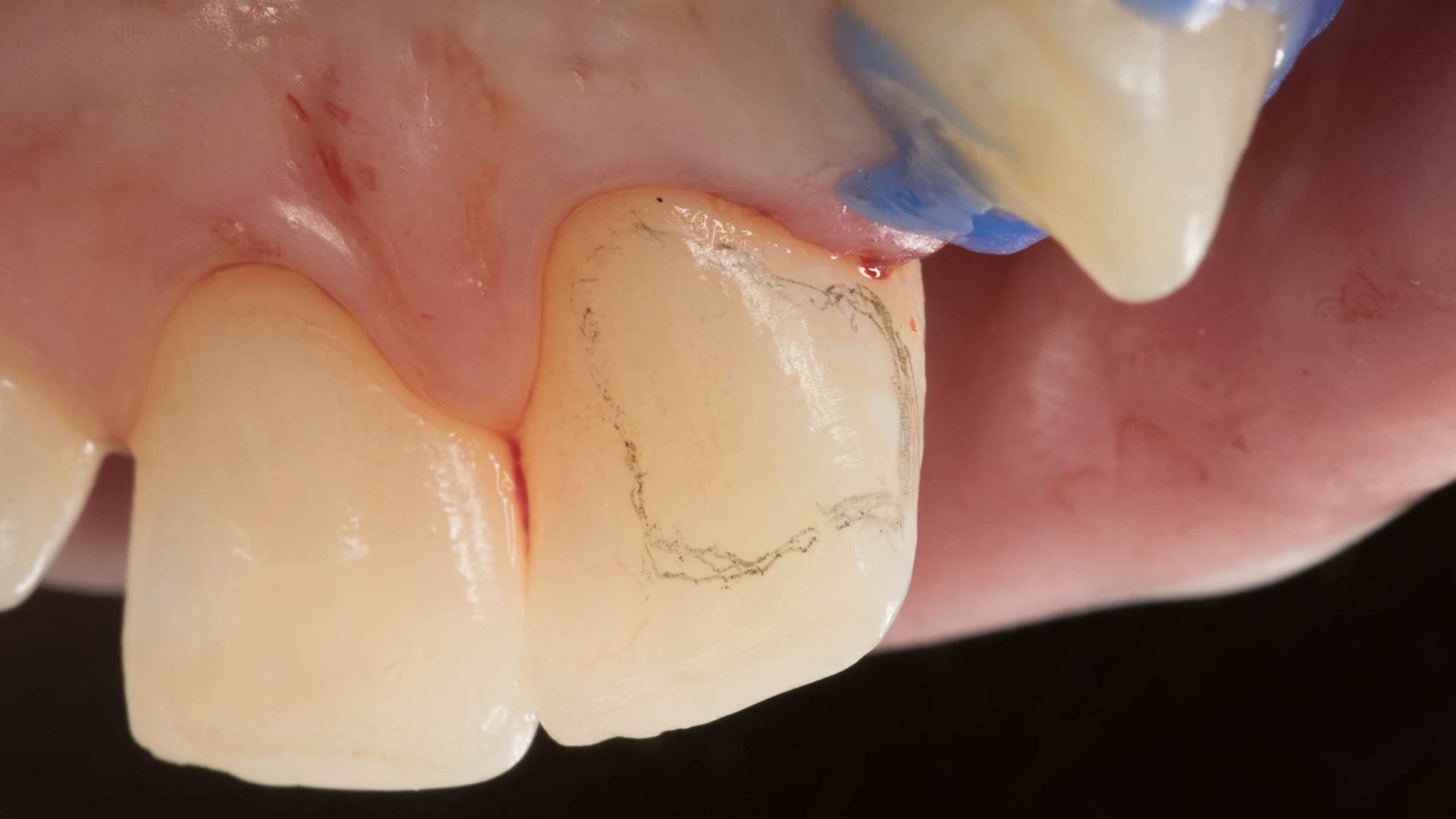

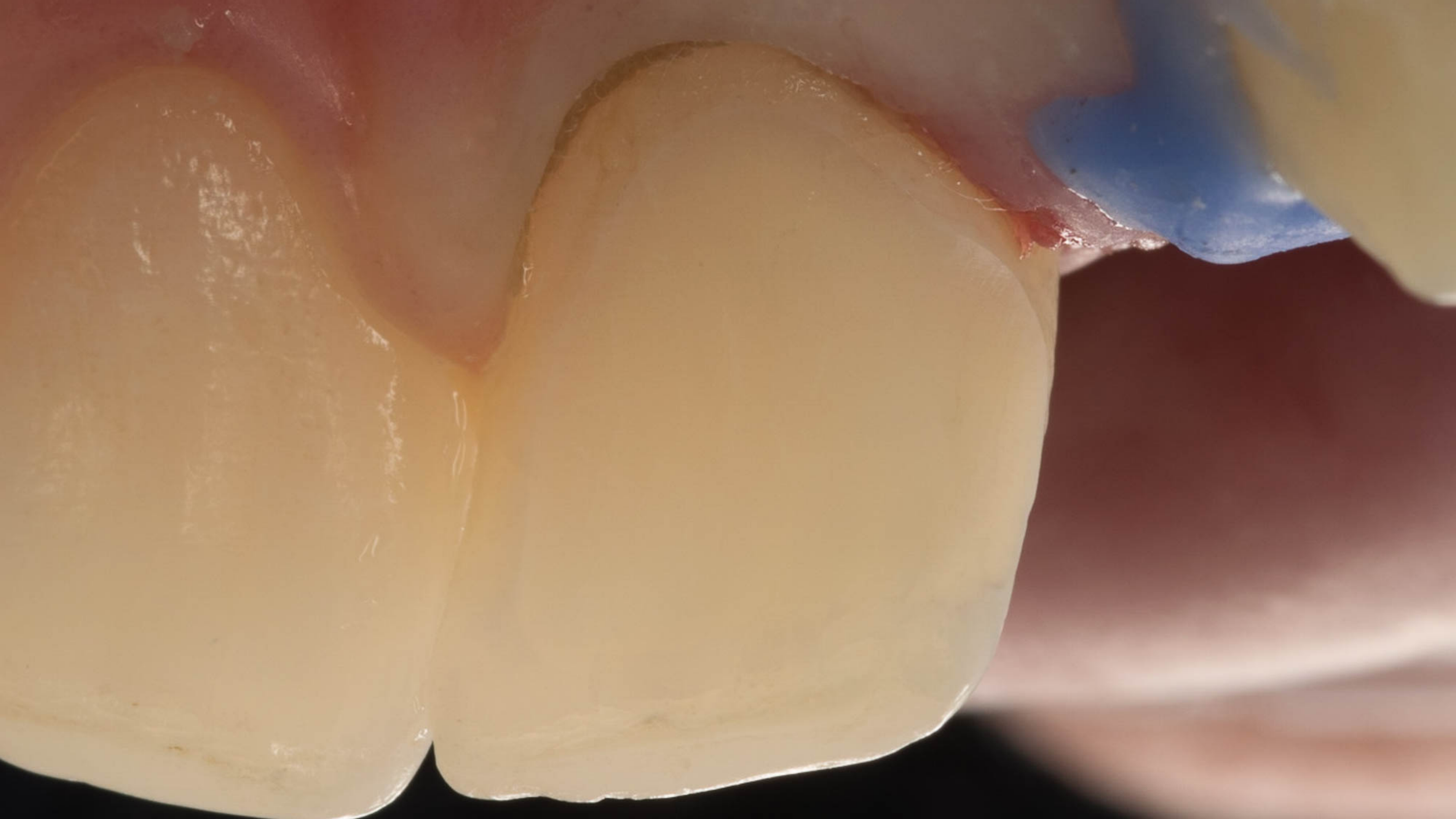

**Zachování tvaru měkkých tkání pod
budoucím mezičlenem + otiskování**



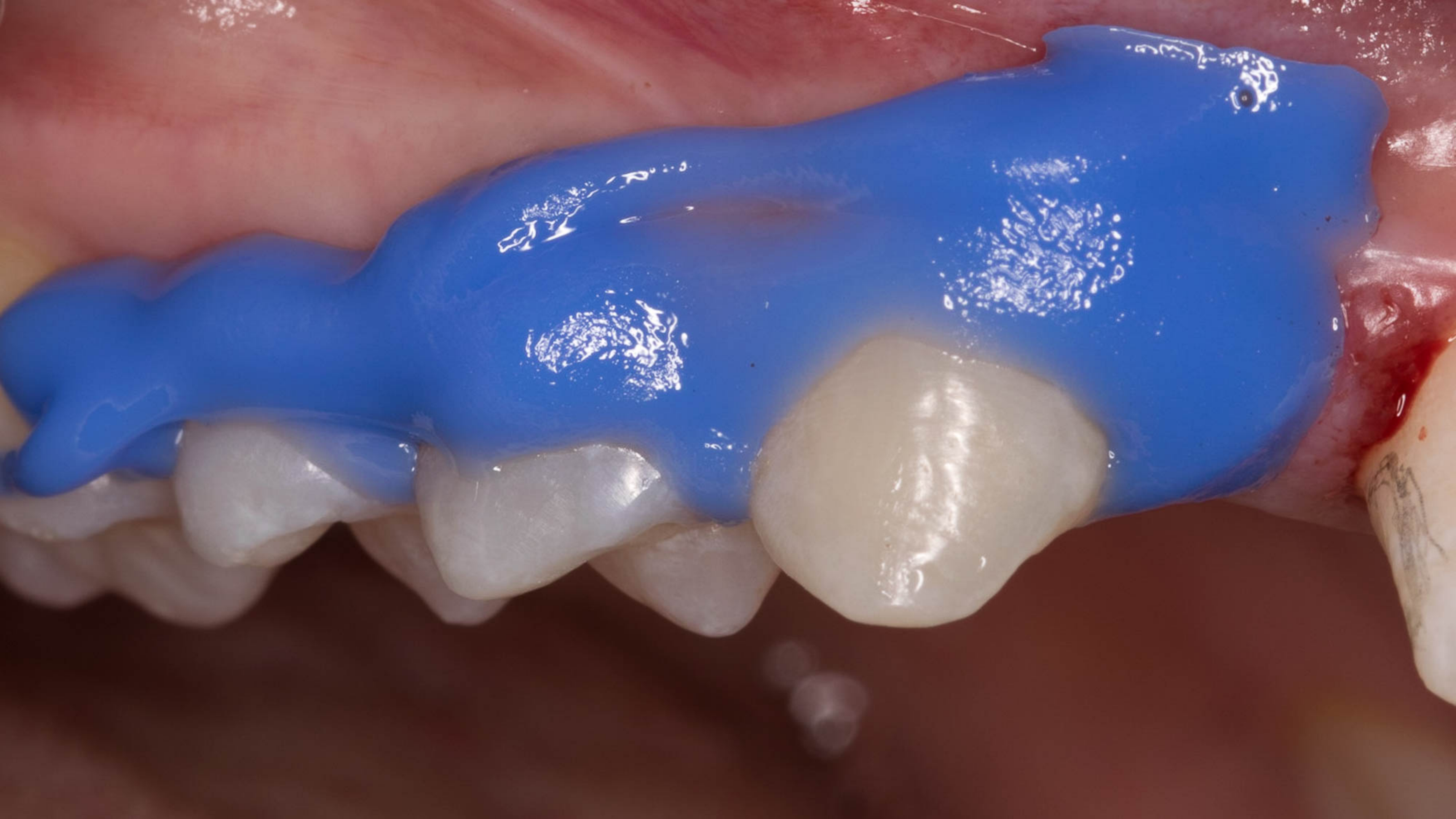

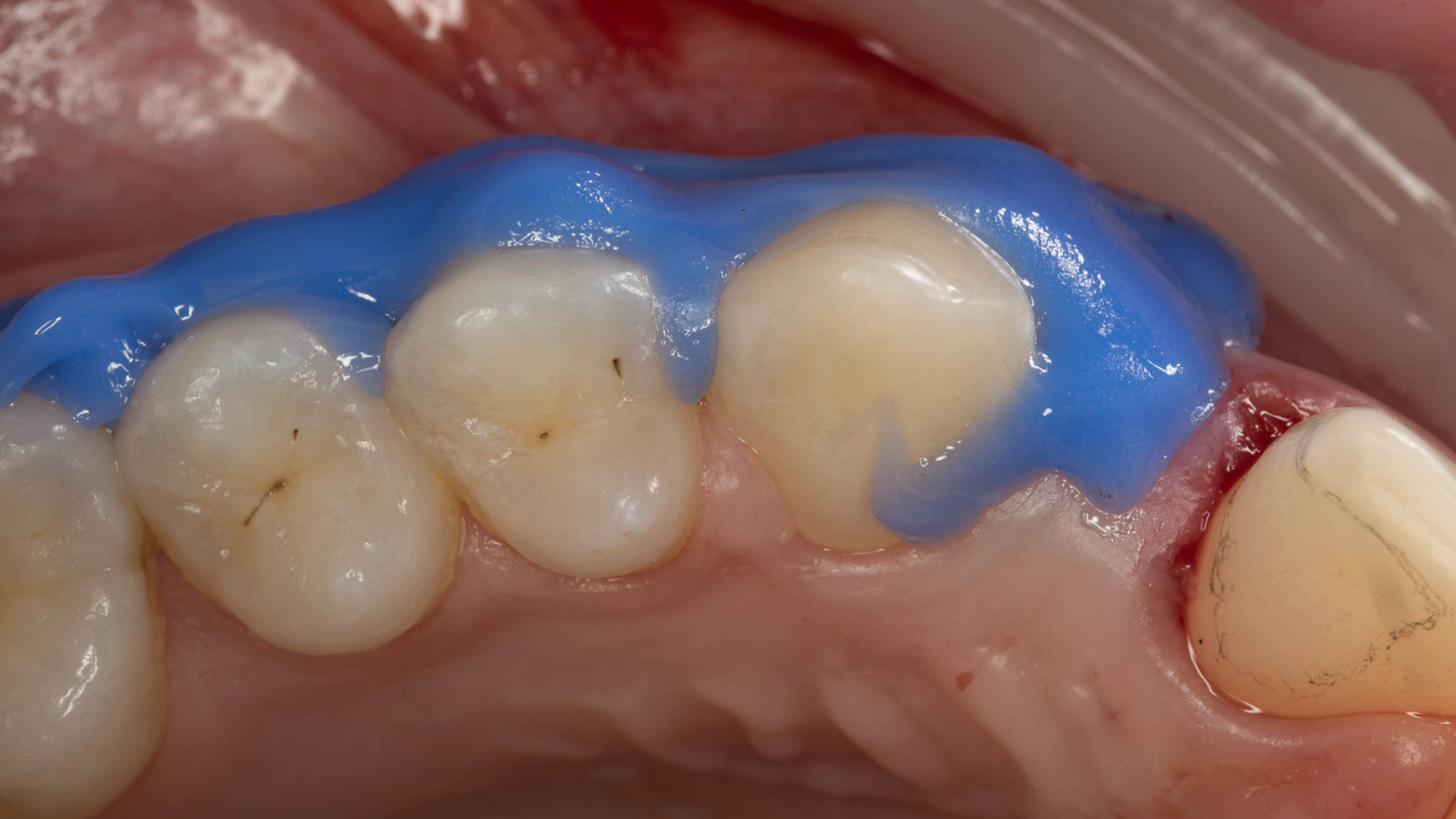

Fixace















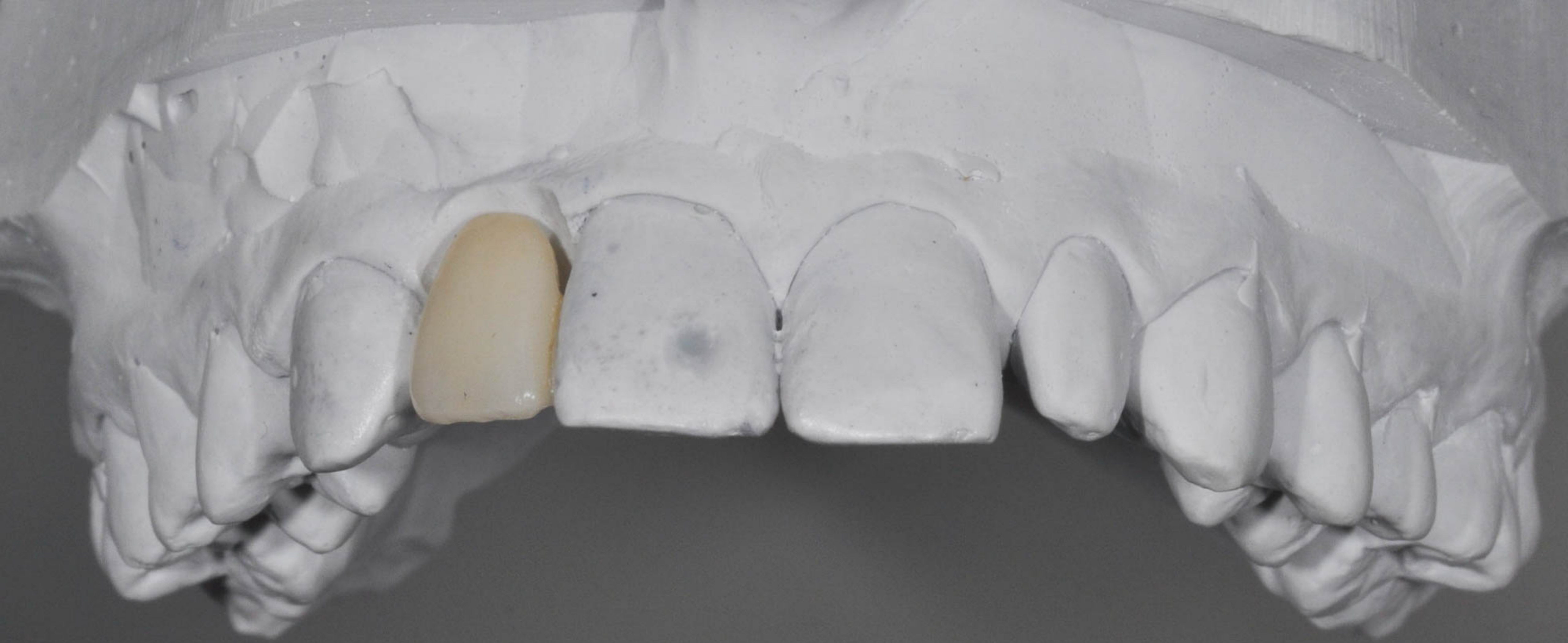

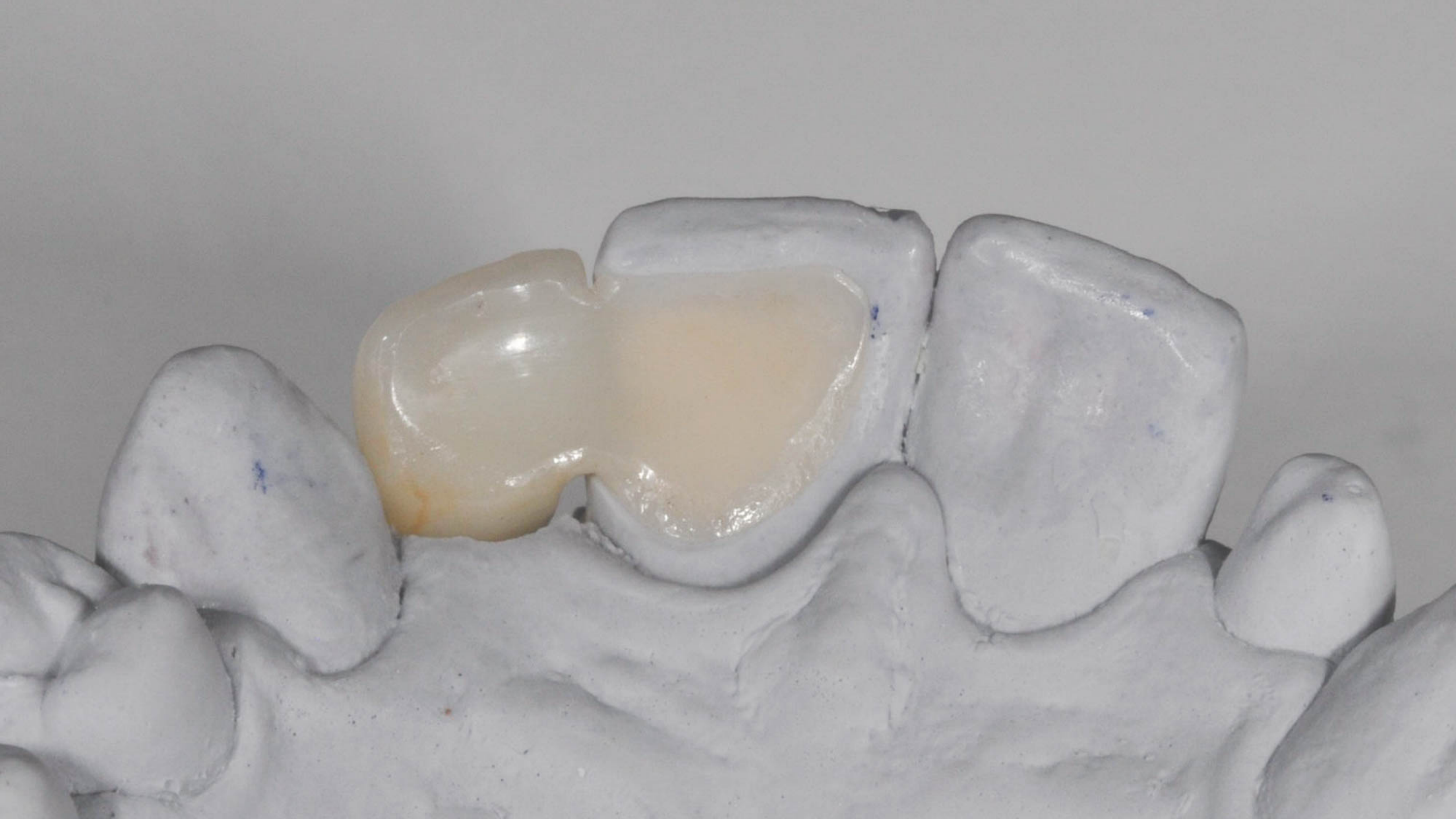

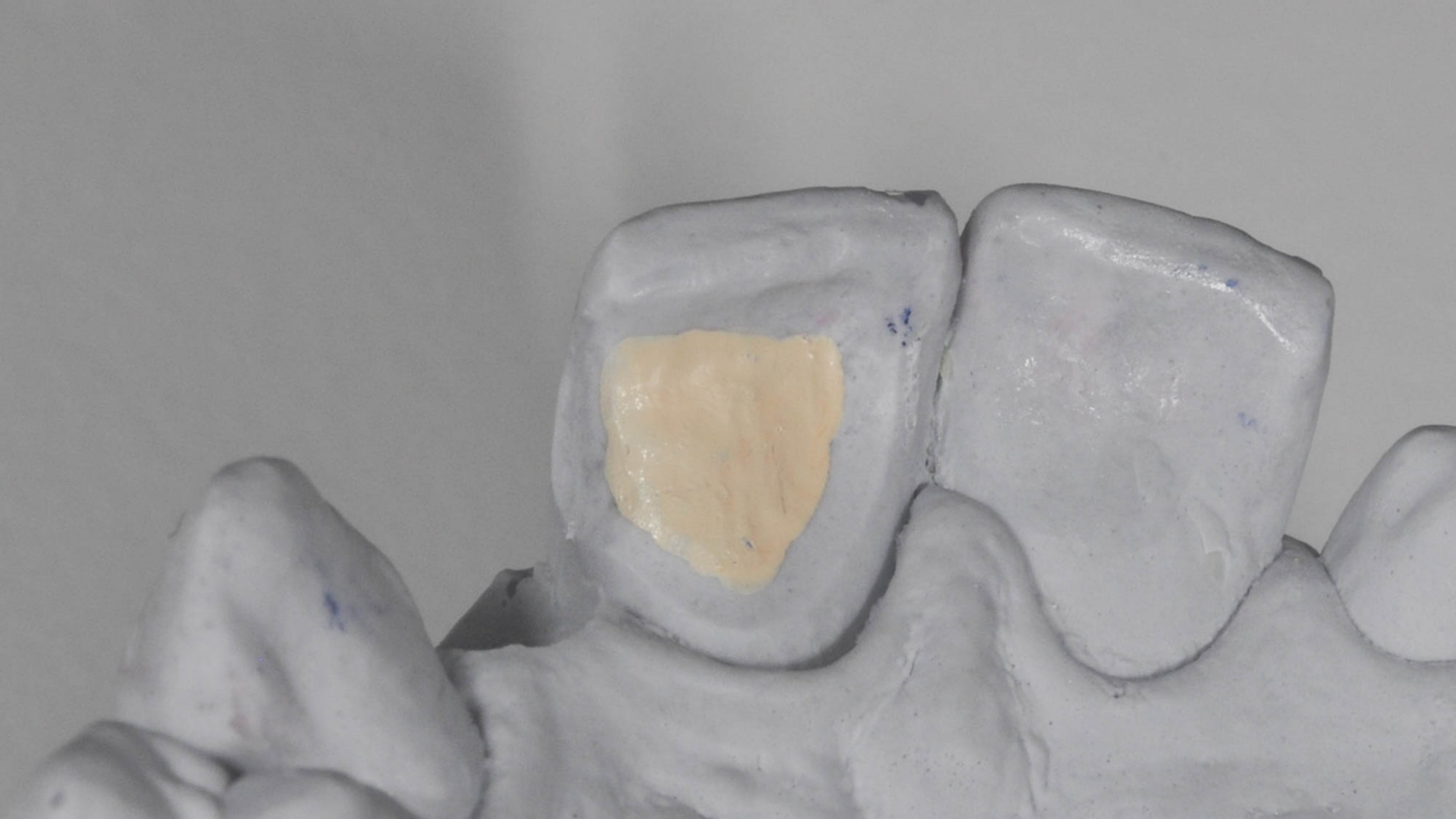

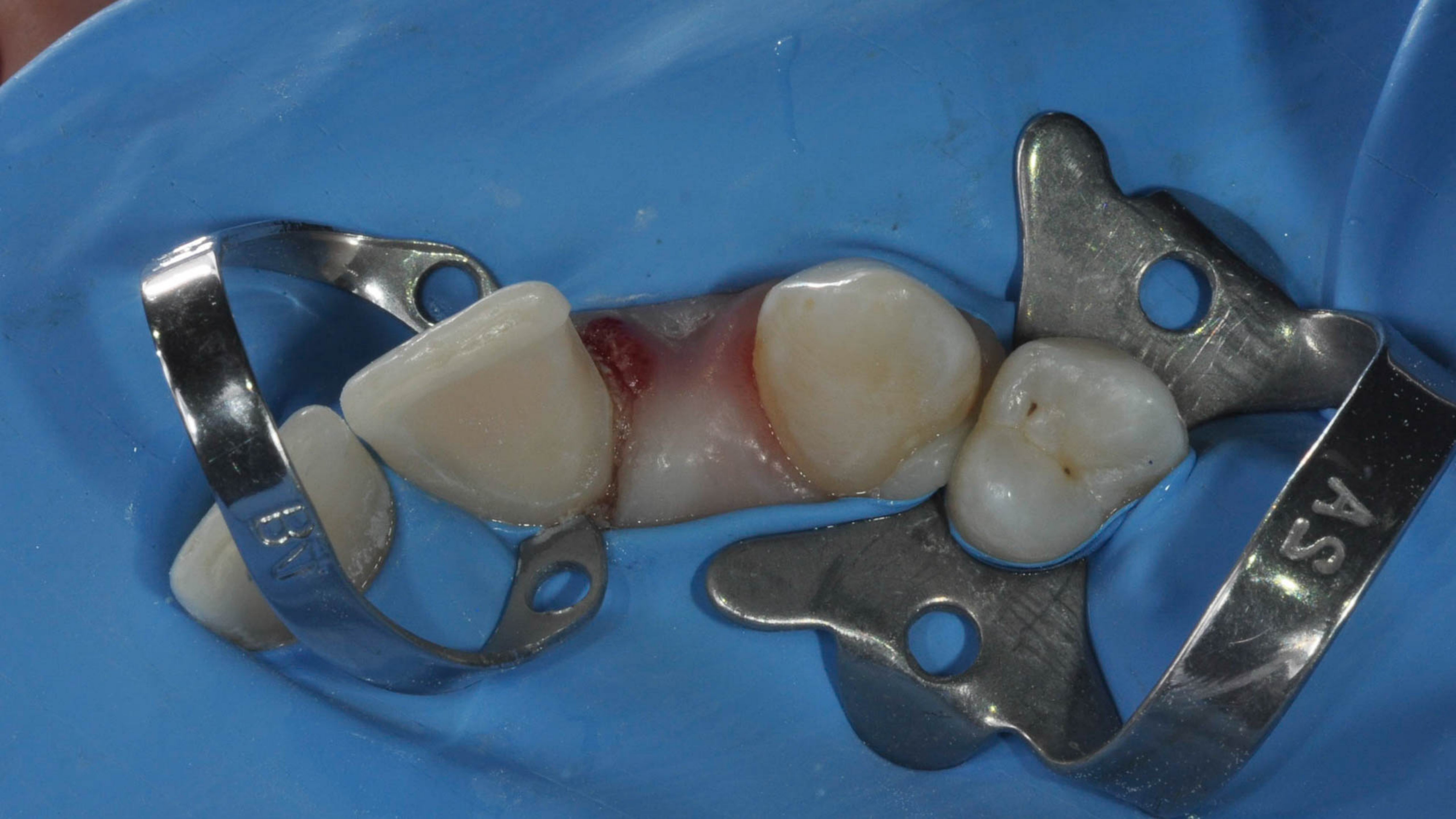

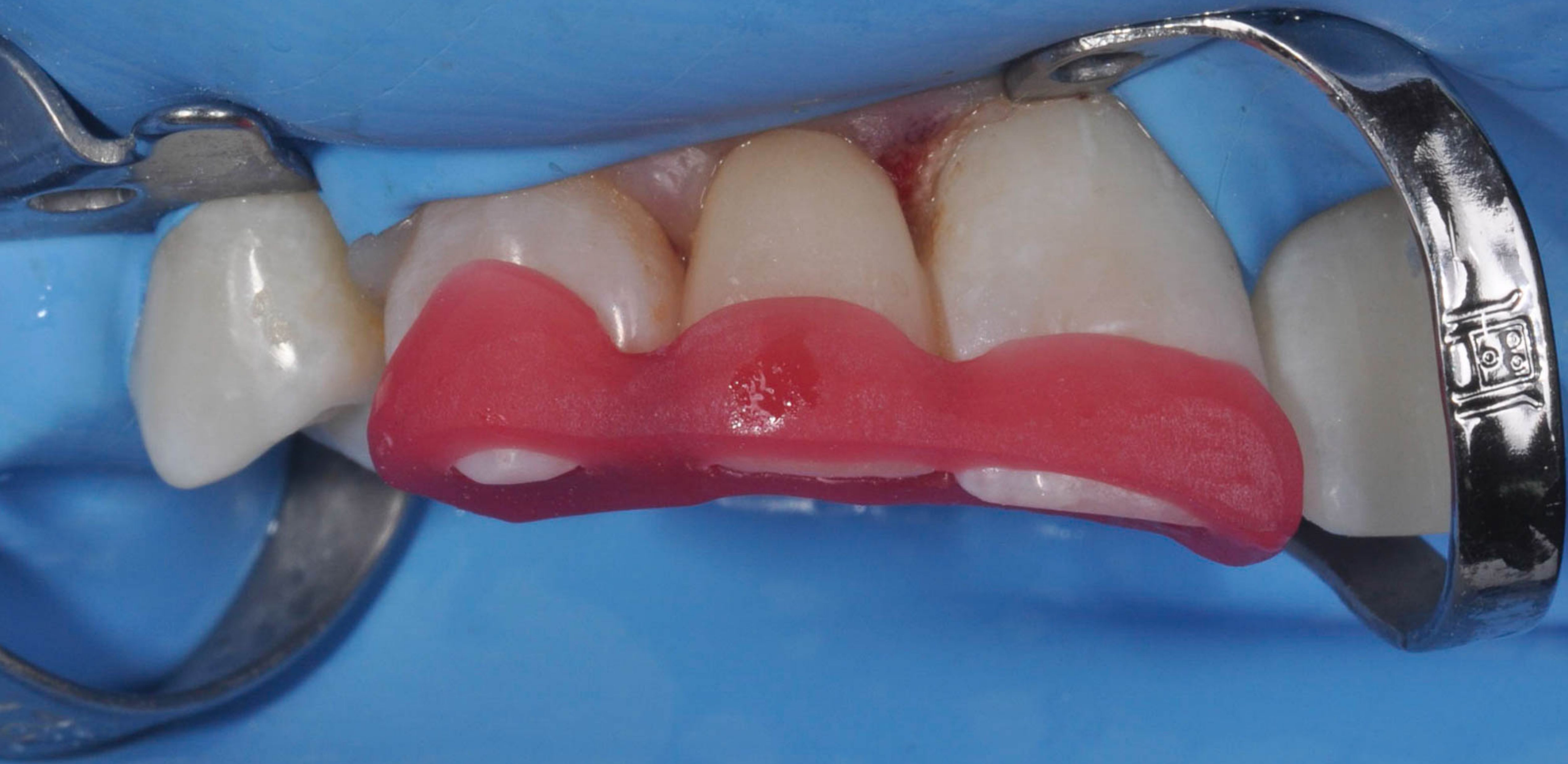

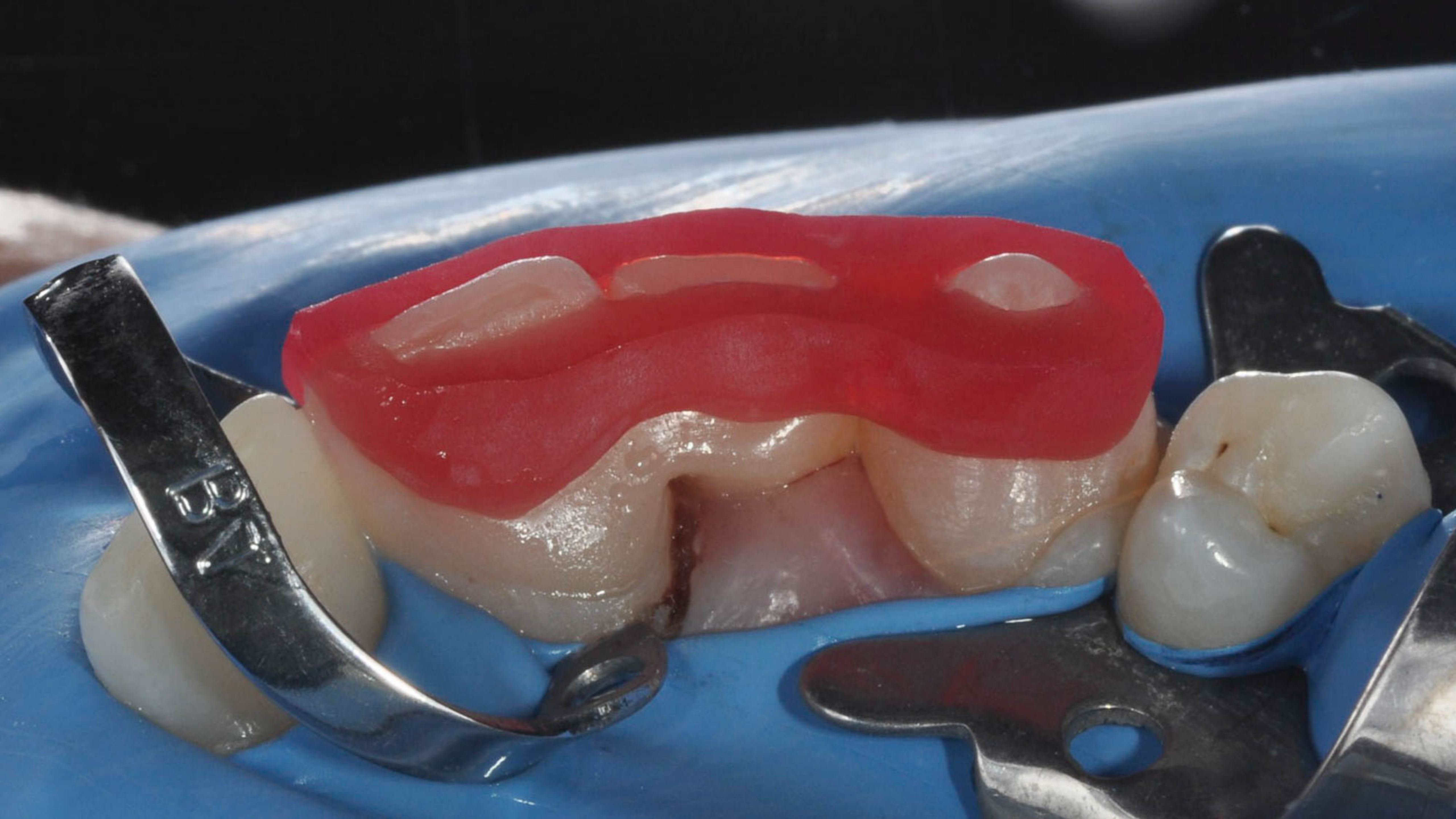

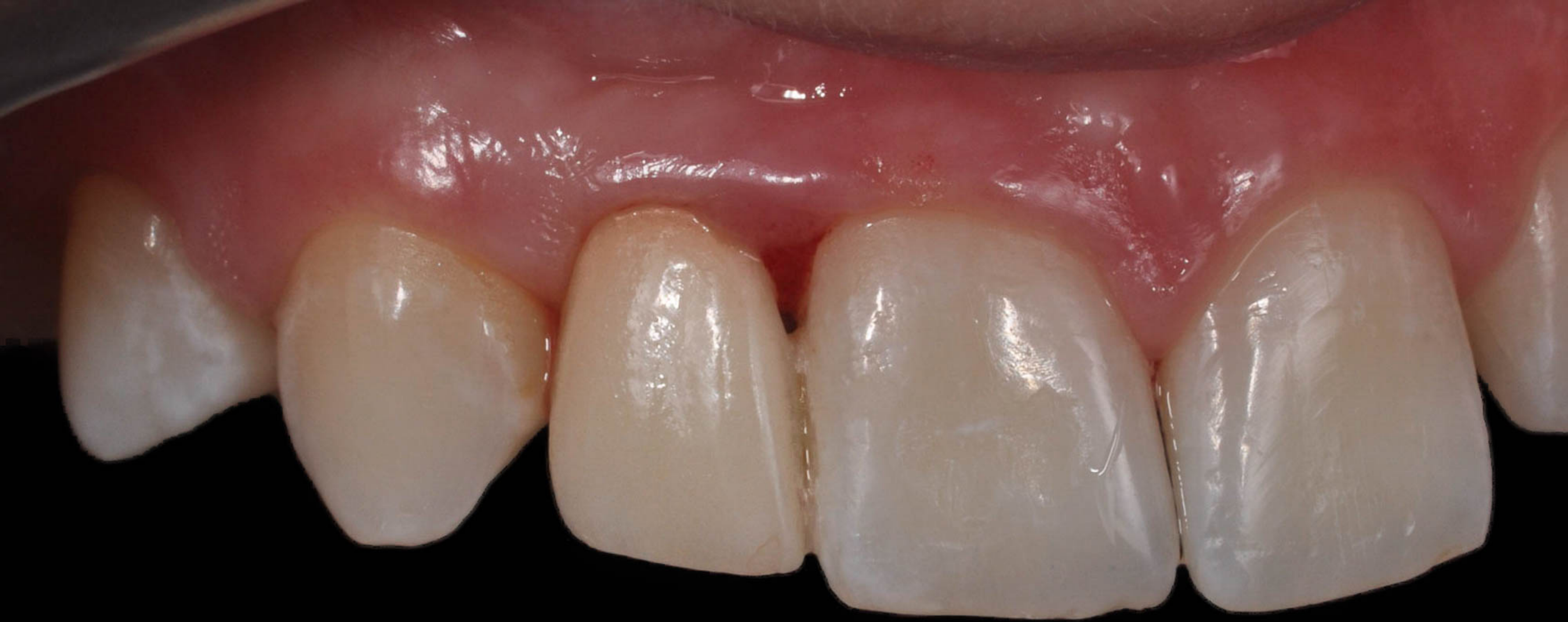

Kontrola po 1 M





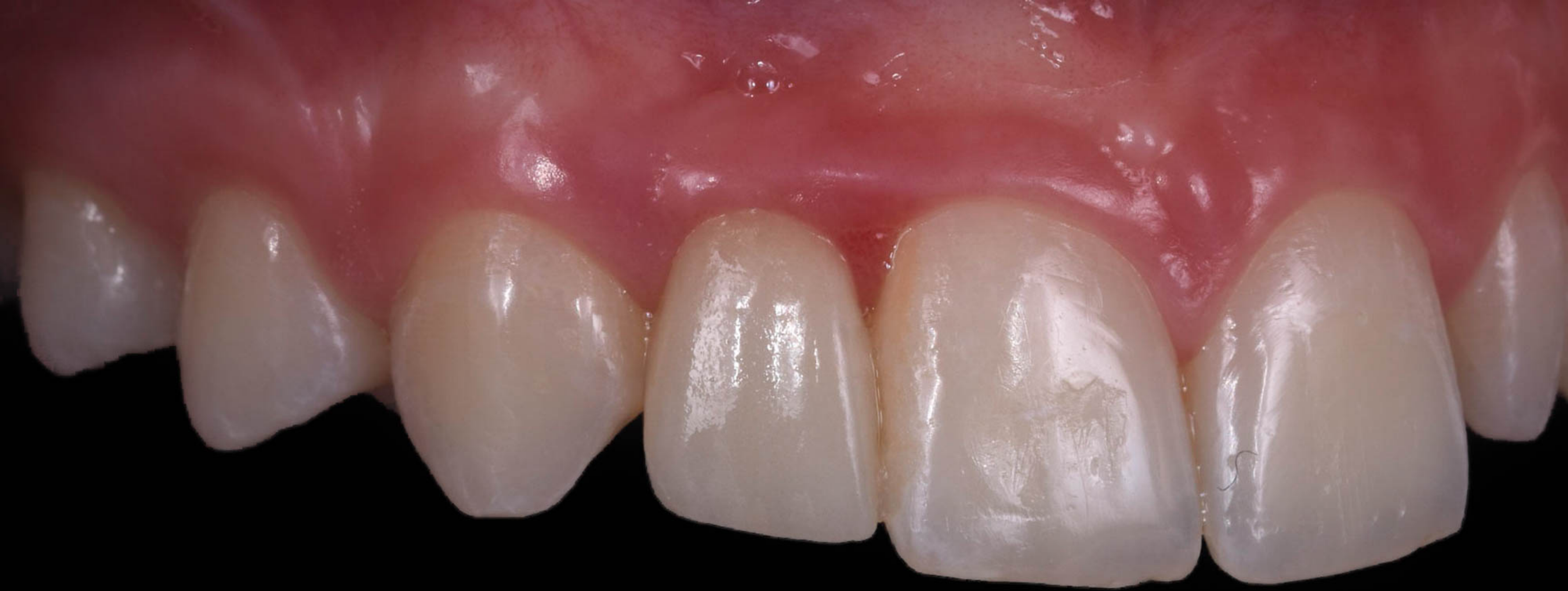

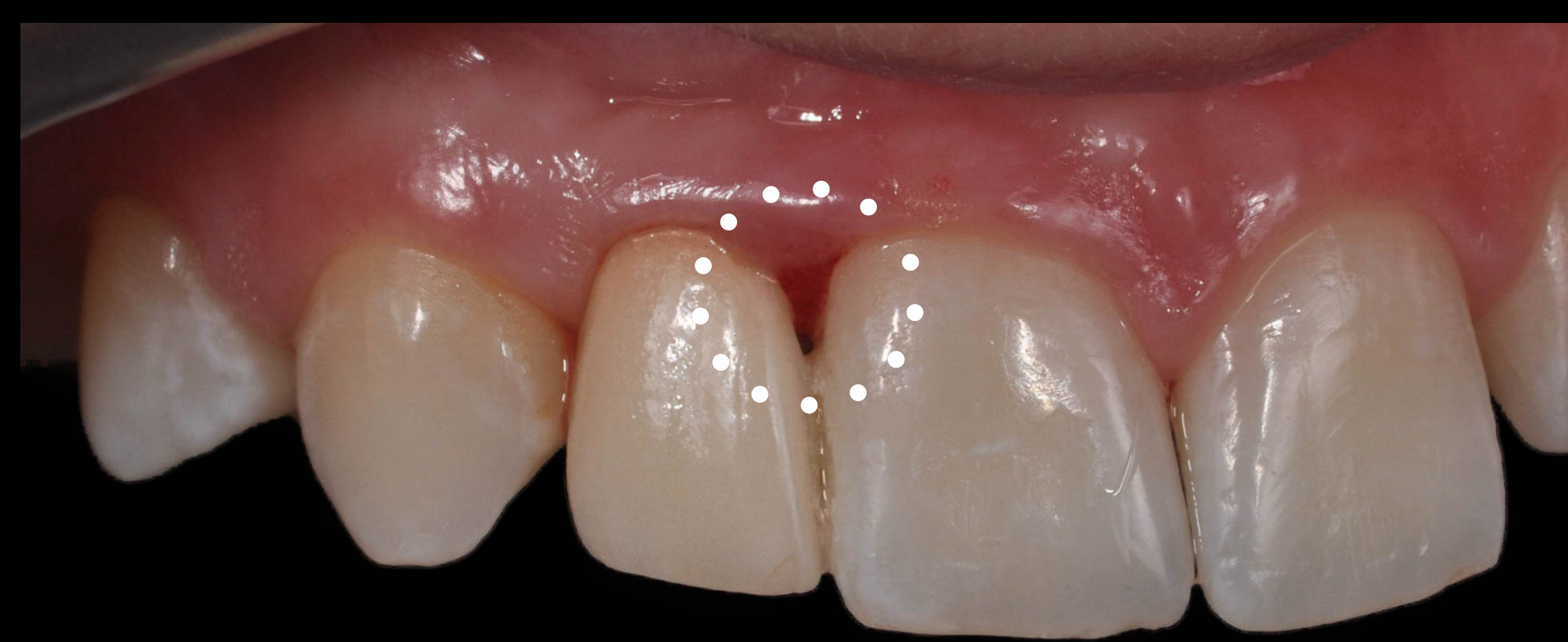

1 měsíc



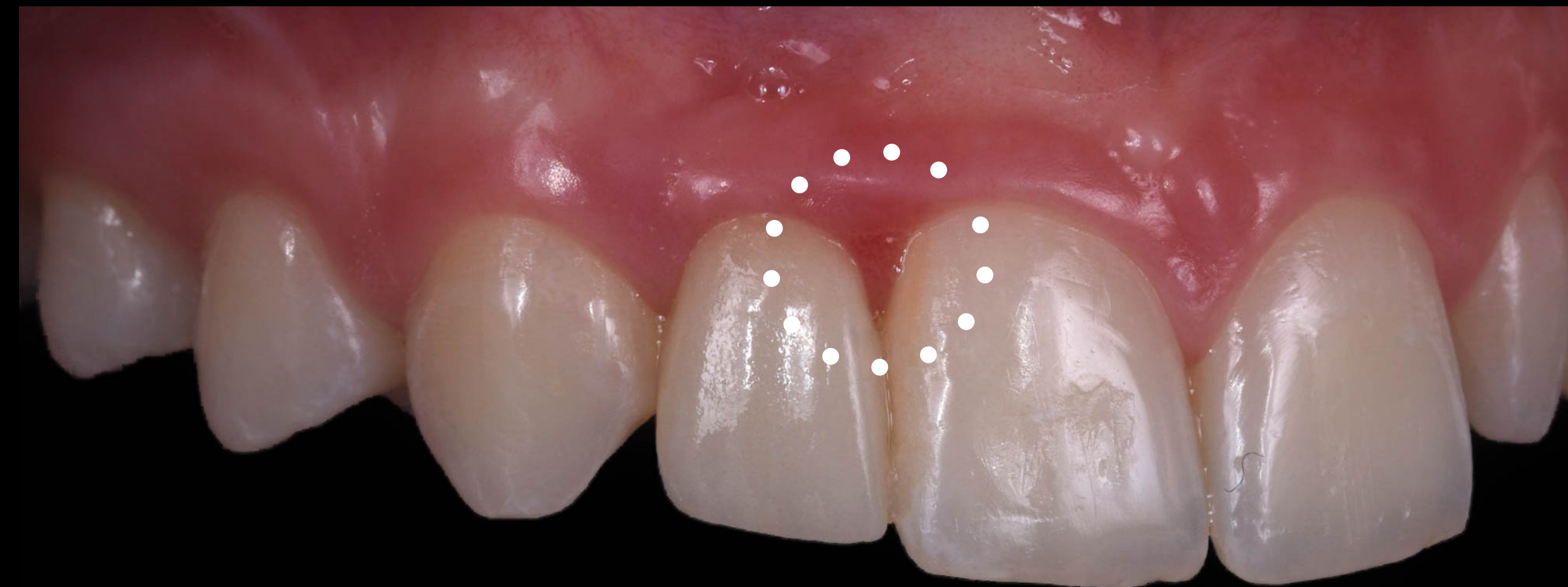

Přímá dostavba 22













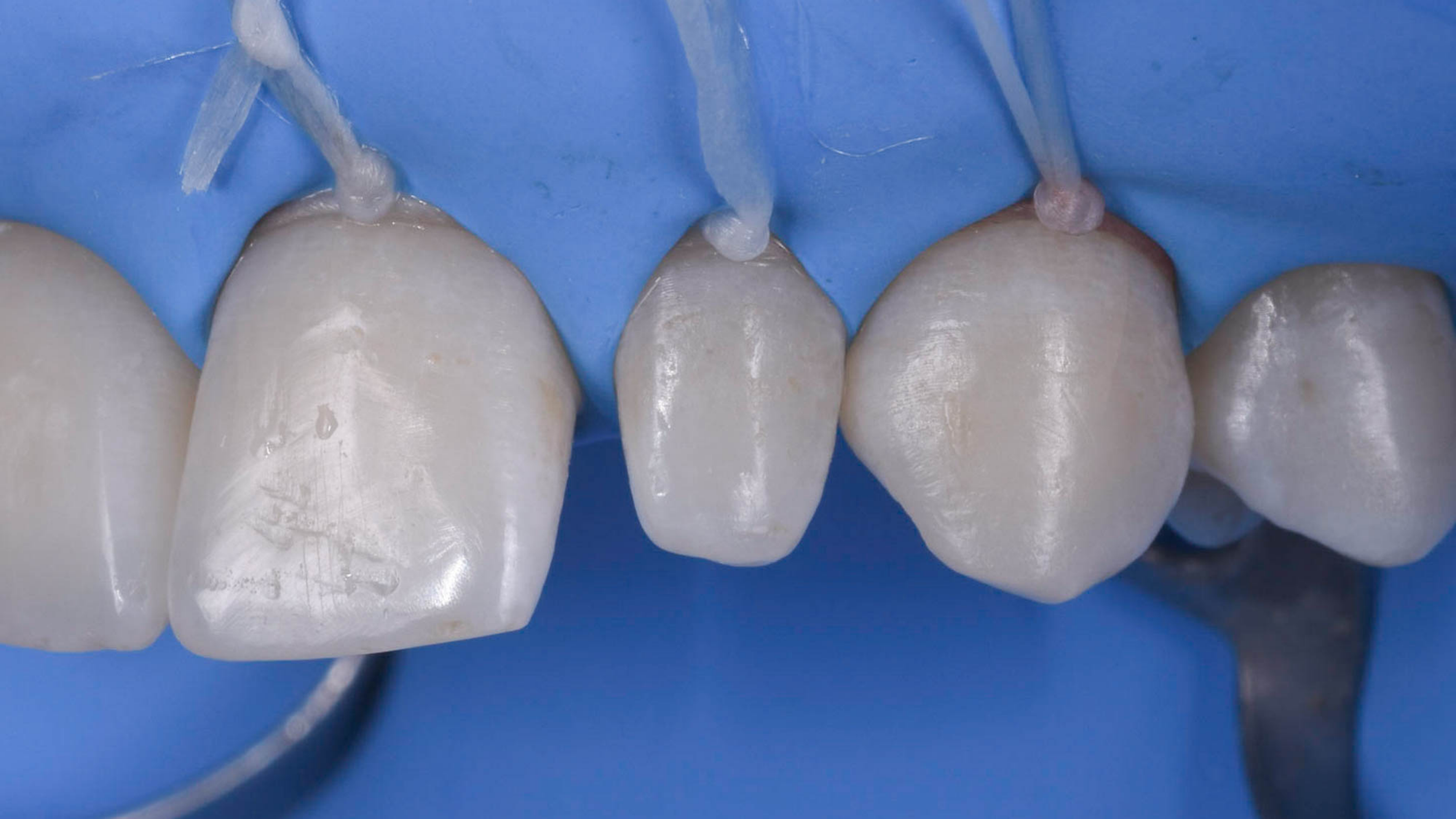

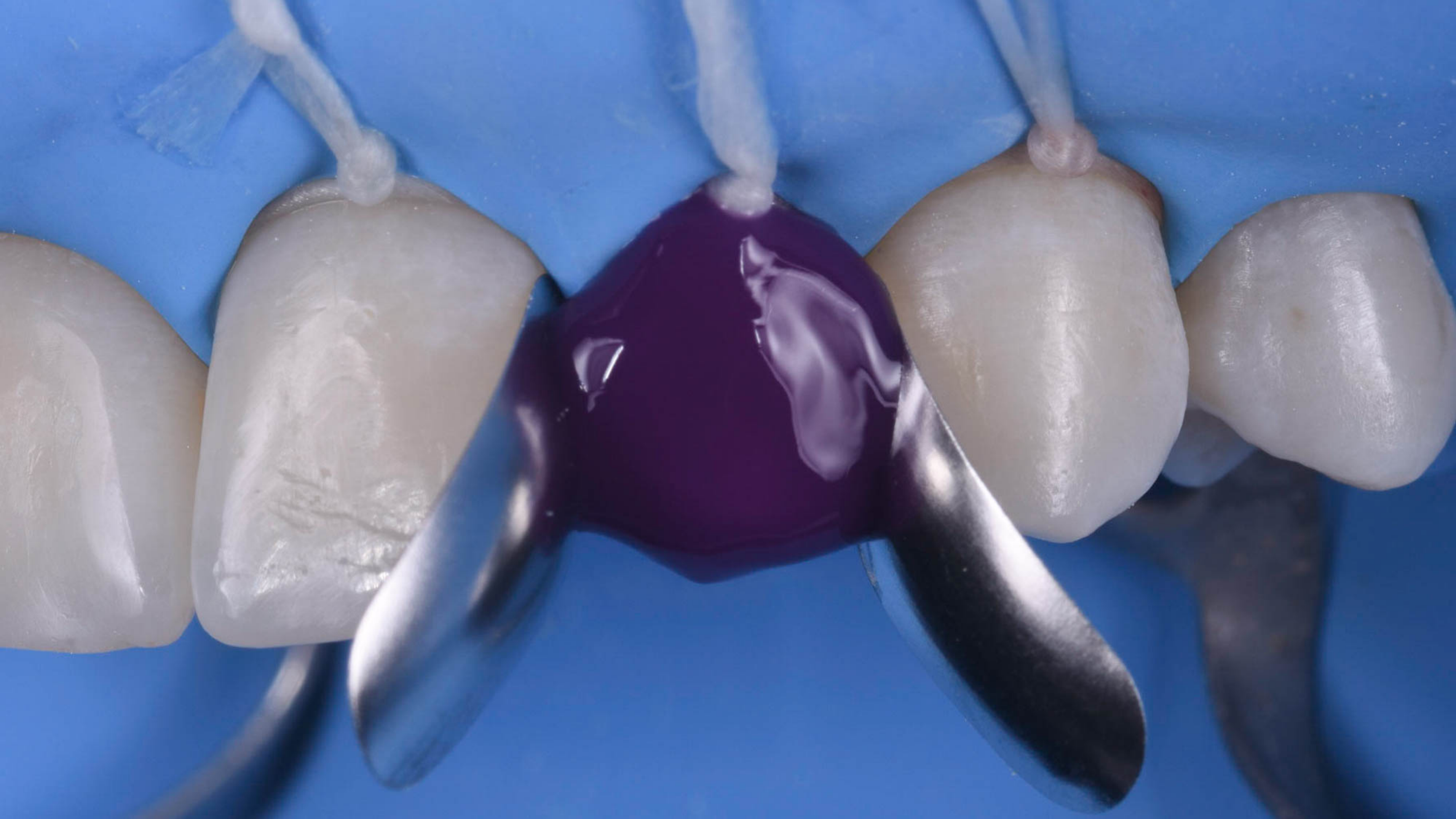

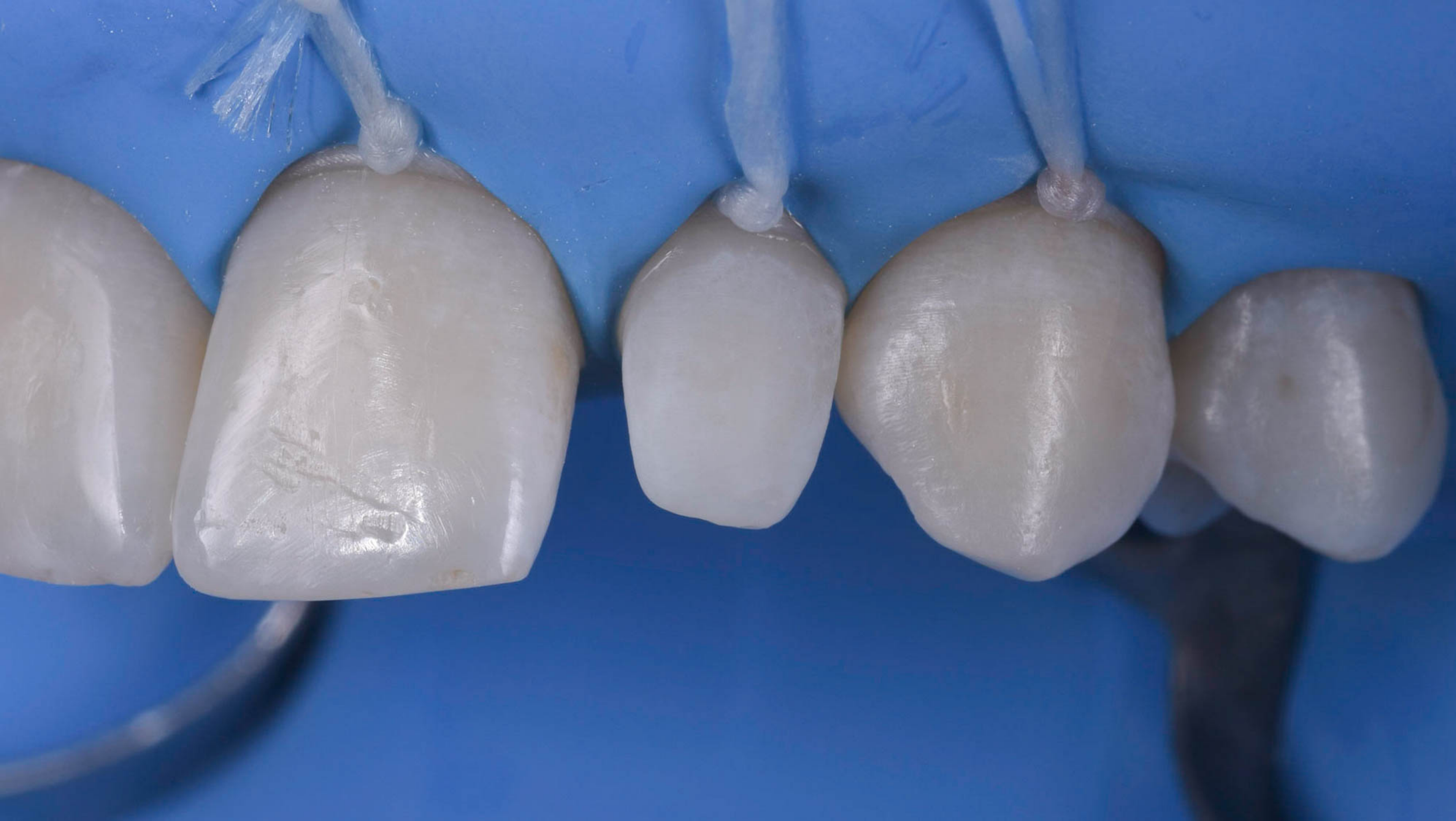

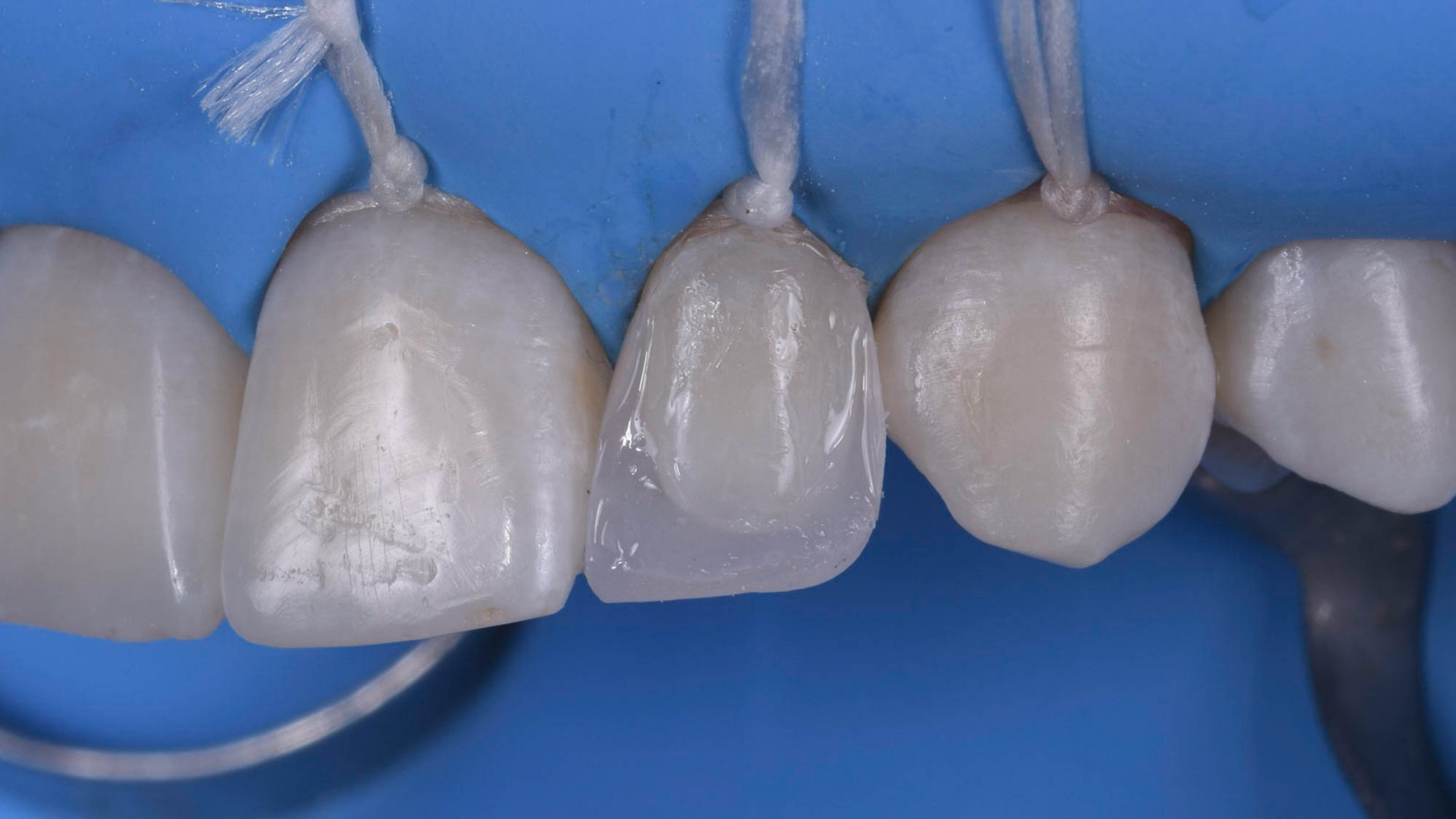

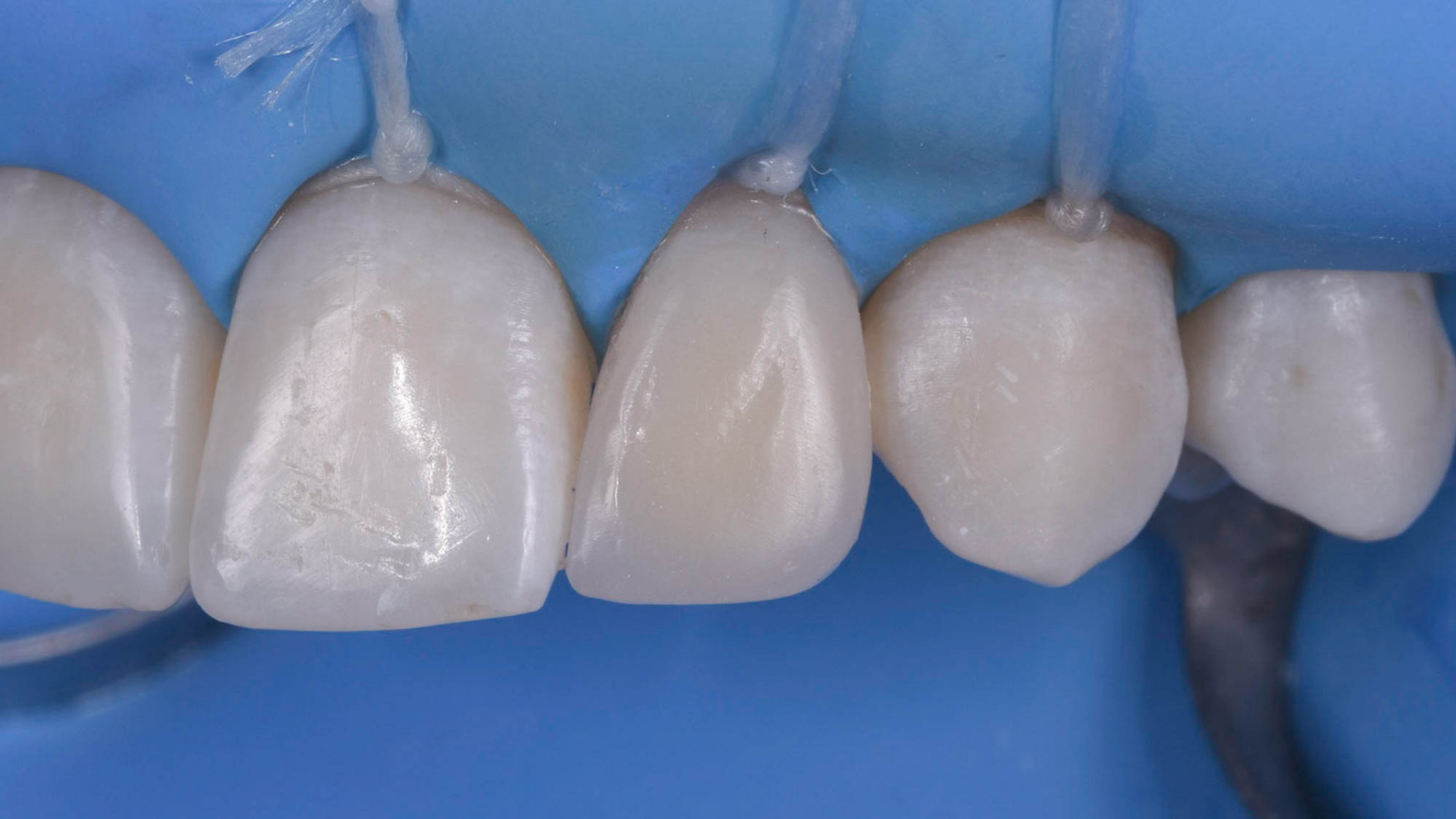

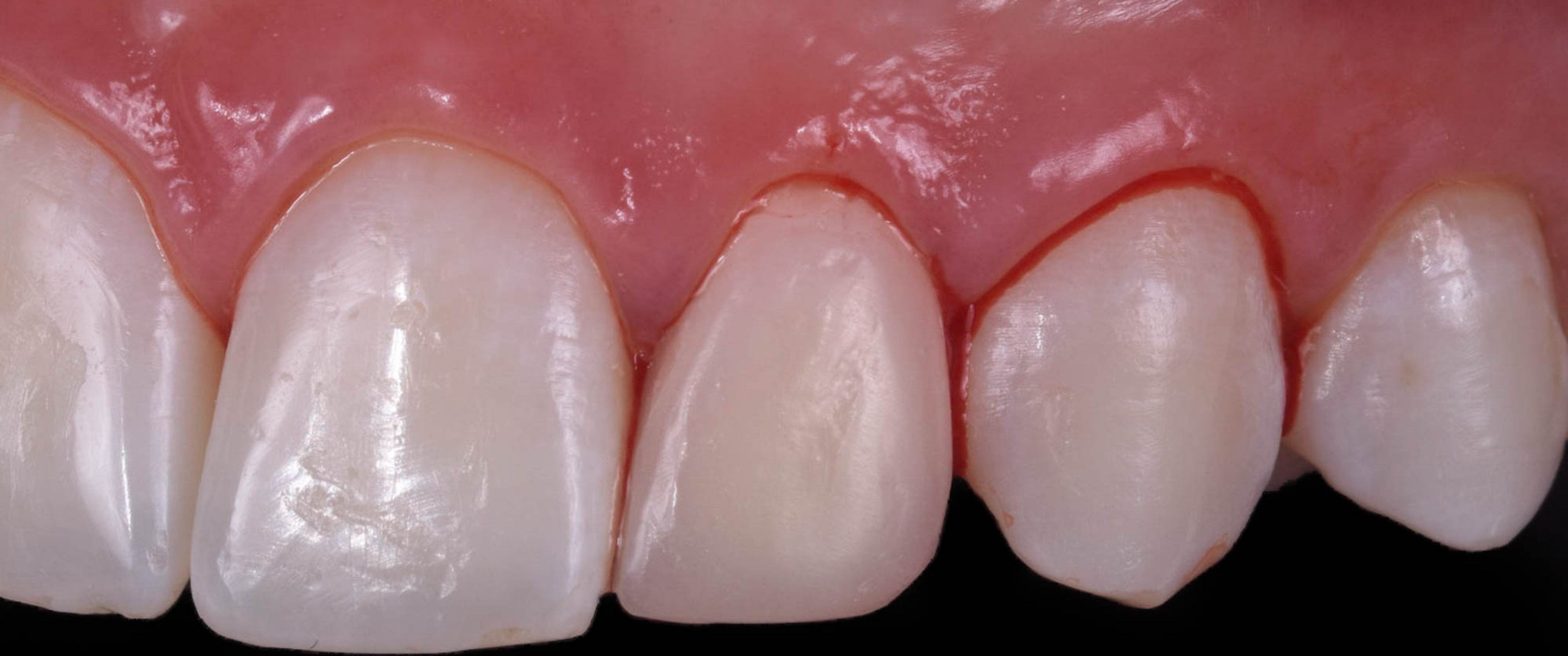

Kontrola po 3M







